

Nombre del Prestador :	ROBLES MEDRANDA CARLOS ANTONIO
Seguro	INSTITUTO ECUATORIANO DE SEGURIDAD SOCIAL
Nombre del Paciente	SANTANA CASTILLO MONSERRATE GEORGINA
Cedula de identidad	0908307036
Historia Clínica	07036
Fecha de Ingreso	2025-10-01
Fecha de Egreso	2025-10-02
Procedimiento	ENDOSCOPIA DIGESTIVA ALTA + BIOPSIA, COLONOSCOPIA + POLIPECTOMIA + BIOPSIA
Diagnostico	(K295) GASTRITIS CRONICA, NO ESPECIFICADA
PLANILLA DE CARGOS DEL PROVEEDOR(CONSULTA EXTERNA, HOSPITALIZACION Y EMERGENCIA)	

HONORARIOS MEDICOS								
Fecha	Codigo	Descripcion	Cantidad	Valor Unitario	Subtotal	10%	Iva	Total
2025-10-01	70200003	ENDOSCOPIA DIGESTIVA ALTA CON BIOPSIA	1	\$230,51	\$230,51	\$0,00	\$0,0000	\$230,51
2025-10-02	45385	COLONOSCOPIA, FLEXIBLE, PROXIMAL AL ANGULO ESPLENICO, DIAGNOSTICA, CON O SIN TOMA DE MUESTRAS, POR CEPILLADO O LAVADO, CON EXTRACCION DE TUMOR(ES), POLIPO(S), U OTRAS LESION(ES) CON TECNICA DE LAZO	1	\$128,24	\$128,24	\$0,00	\$0,0000	\$128,24
2025-10-02	45385	COLONOSCOPIA, FLEXIBLE, PROXIMAL AL ANGULO ESPLENICO, DIAGNOSTICA, CON O SIN TOMA DE MUESTRAS, POR CEPILLADO O LAVADO, CON EXTRACCION DE TUMOR(ES), POLIPO(S), U OTRAS LESION(ES) CON TECNICA DE LAZO	1	\$60,60	\$60,60	\$0,00	\$0,0000	\$60,60
2025-10-02	45385	TIEMPO DE ANESTESIA	4	\$12,12	\$48,48	\$0,00	\$0,0000	\$48,48
2025-10-02	45380	COLONOSCOPIA, FLEXIBLE, PROXIMAL AL ANGULO ESPLENICO, DIAGNOSTICA, CON O SIN TOMA DE MUESTRAS, POR CEPILLADO O LAVADO, CON BIOPSIA, UNICA O MULTIPLE	1	\$52,90	\$52,90	\$0,00	\$0,0000	\$52,90
Total			HONORARIOS MEDICOS					\$520,73

MEDICINAS - VALOR AL ORIGEN								
Fecha	Codigo	Descripcion	Cantidad	Valor Unitario	Subtotal	10%	Iva	Total
2025-10-02		PROPOFOL LIQUIDO PARENTERAL EMULSION INYECTABLE 10 MG / ML AMPOLLA/FRASCO. PRESENT. 200MG/20 ML	20	\$1,04	\$20,80	\$0,00	\$0,0000	\$20,80
2025-10-02		FENTANILO LIQUIDO PARENTERAL SOLUCION INYECTABLE 0,05MG/10ML	1	\$0,25	\$0,25	\$0,00	\$0,0000	\$0,25
2025-10-02		LIDOCAINA (SIN EPINEFRINA) LIQUIDO PARENTERAL SOLUCION INYECTABLE 2% PRESENT. 10 ML	1	\$1,32	\$1,32	\$0,00	\$0,0000	\$1,32
2025-10-02		OMEPRAZOL SOLIDO PARENTERAL 40 MG	1	\$5,46	\$5,46	\$0,00	\$0,0000	\$5,46
2025-10-02		ONDANSETRON LIQUIDO PARENTERAL SOLUCION INYECTABLE 8MG PRESENT.8MG/4ML	1	\$3,02	\$3,02	\$0,00	\$0,0000	\$3,02
2025-10-02		BUTIL ESCOPOLAMINA (N-BUTILBROMURO DE HIOSCINA) - LIQUIDO PARENTERAL SOLUCION INYECTABLE 20MG / ML PRESENT.20MG	1	\$1,27	\$1,27	\$0,00	\$0,0000	\$1,27
2025-10-02		CLORURO DE SODIO LIQUIDO PARENTERAL SOLUCION PARA INFUSION 0,9 % 1000 ML , PRESENT 1000 ML	2	\$1,93	\$3,86	\$0,00	\$0,0000	\$3,86
2025-10-02		KETOROLACO LIQUIDO PARENTERAL SOLUCION INYECTABLE 30 MG / ML PRESENT. 30 MG	2	\$2,15	\$4,30	\$0,00	\$0,0000	\$4,30
Total			MEDICINAS - VALOR AL ORIGEN					\$40,28

INSUMOS - VALOR AL ORIGEN								
Fecha	Codigo	Descripcion	Cantidad	Valor Unitario	Subtotal	10%	Iva	Total
2025-10-02		OXIGENO LITROS MINUTO	300	\$0,01	\$3,00	\$0,00	\$0,0000	\$3,00
2025-10-02		CAP REVEAL 12.4 MM DESCARTABLE	1	\$20,00	\$22,00	\$2,00	\$3,3000	\$25,30
2025-10-02		Pinza de Biopsia Estandar 2.3mm, Long 2300, S/ Aguja canal de trabajo 2.8 . Estéril. Descartable	1	\$95,00	\$104,50	\$9,50	\$15,6750	\$120,18
2025-10-02		Asa de Polipectomia Oval Fría, Alambre de nitinol,rotable, Diam 2.3 10mm Long 230cm 7fr Estéril. Descartable	1	\$170,00	\$187,00	\$17,00	\$28,0500	\$215,05
2025-10-02		JERINGAS DE 10 ML DESCARTABLE	2	\$0,11	\$0,24	\$0,02	\$0,0360	\$0,28
2025-10-02		JERINGAS DE 20 ML DESCARTABLE	2	\$0,18	\$0,40	\$0,04	\$0,0600	\$0,46
2025-10-02		BATA PACIENTE DESCARTABLE	1	\$1,20	\$1,32	\$0,12	\$0,1980	\$1,52
2025-10-02		BATA QUIRURGICA M DESCARTABLE	3	\$1,30	\$4,29	\$0,39	\$0,6435	\$4,93
2025-10-02		GORRO QUIRURGICOS DESCARTABLE	4	\$0,02	\$0,08	\$0,01	\$0,0120	\$0,09
2025-10-02		MASCARILLA QUIRURGICAS DESCARTABLE	4	\$0,02	\$0,08	\$0,01	\$0,0120	\$0,09
2025-10-02		ZAPATONES DESCARTABLE	8	\$0,20	\$1,76	\$0,16	\$0,2640	\$2,02
2025-10-02		GUANTES MANEJO M-S DESCARTABLE	6	\$0,07	\$0,48	\$0,04	\$0,0720	\$0,55
2025-10-02		TEGADERM APOSITO DE FIJACION DESCARTABLE	1	\$0,70	\$0,77	\$0,07	\$0,1155	\$0,89
2025-10-02		CATETER N°20 DESCARTABLE	1	\$0,75	\$0,83	\$0,08	\$0,1245	\$0,95
2025-10-02		ELECTRODOS 3M DESCARTABLE	1	\$0,28	\$0,31	\$0,03	\$0,0465	\$0,36
Total			INSUMOS - VALOR AL ORIGEN					\$375,67

LABORATORIO								
Fecha	Codigo	Descripcion	Cantidad	Valor Unitario	Subtotal	10%	Iva	Total
2025-10-02	280009	OTROS DE MENOR COMPLEJIDAD	2	\$28,69	\$57,38	\$0,00	\$0,0000	\$57,38
Total			LABORATORIO					\$57,38

IMAGEN(*)								
Fecha	Codigo	Descripcion	Cantidad	Valor Unitario	Subtotal	10%	Iva	Total
Total			IMAGEN(*)					\$0,00

SERVICIOS INSTITUCIONALES								
Fecha	Codigo	Descripcion	Cantidad	Valor Unitario	Subtotal	10%	Iva	Total
2025-10-02	395162	DERECHOS DE SALA INST. SEGUNDO NIVEL	1	\$46,90	\$46,90	\$0,00	\$0,0000	\$46,90
2025-10-02	395272	SALA DE RECUPERACION. INSTITUCIONES SEGUNDO NIVEL	1	\$26,80	\$26,80	\$0,00	\$0,0000	\$26,80
Total			SERVICIOS INSTITUCIONALES					\$73,70

EQUIPOS ESPECIALES									
Fecha	Codigo	Descripcion	Cantidad	Valor Unitario	Subtotal	10%	Iva	Total	
			Total	EQUIPOS ESPECIALES					\$0,00
TOTAL LIQUIDACION								\$1 067,76	

.....

DRA. AURA EDITH ZAMBRANO PAREDES
C.I. 0926862152
JEFE DE CONVENIOS PÚBLICOS
DR. CARLOS ANTONIO ROBLES MEDRANDA
PRESTADOR EXTERNO

SERVICIO GASTROENTEROLOGIA	Fecha de Elaboración:	2025-10-01
	Área-Proceso:	AUDITORIA MEDICA
INFORME TÉCNICO-MÉDICO PARA LA JUSTIFICACIÓN DE PRESTACIONES ADICIONALES A LAS AUTORIZADAS		Página: 1

DATOS GENERALES	
NOMBRES Y APELLIDOS DE PACIENTE:	MONSERRATE GEORGINA SANTANA CASTILLO
CÉDULA DE IDENTIDAD:	0908307036
CÓDIGO DE VALIDACIÓN QUE AUTORIZÓ PRESTACIÓN:	CVA04092025JKAS0290
FECHA DE INGRESO DEL PACIENTE:	2025-10-01
MÉDICO SOLICITANTE:	ROBLES MEDRANDA CARLOS ANTONIO
ESPECIALIDAD / SUBESPECIALIDAD:	GASTROENTEROLOGO

DIAGNÓSTICOS (CIE-10):	
DIAGNÓSTICO(S) QUE JUSTIFICARON EL CÓDIGO DE VALIDACIÓN:	K295 GASTRITIS CRONICA, NO ESPECIFICADA
DIGANÓSTICOS ACTUALES QUE JUSTIFICARÁN LA PRESTACIÓN ADICIONAL:	K295 GASTRITIS CRONICA, NO ESPECIFICADA

CUADRO CLÍNICO DEL PACIENTE QUE JUSTIFICARÁ PRESTACIÓN ADICIONAL	
PACIENTE FEMENINO DE 64 AÑOS DE EDAD, PACIENTE YA CONOCIDO POR EL IECD DONDE SE REALIZO UNA EDA EN EL 2023 ARICES ESOFAGICAS INCIPIENTES NO TRIBUTARIAS DE LIGADURA -GASTROPATIA HIPERTENSIVA PORTAL -GASTROPATIA ERITEMATOSA DE ANTRO, COLONOSCOPIA INSUFICIENTE. AL MOMENTO REFIERE HACE 3 AÑOS SINTOMAS DISPEPTICOS, REGURGITACION, DISTENCION ABDOMINAL GASES, DOLRO ABDOMINAL OCASIONAL, PATRON EVACUATORIO DE BRISTOL 6-7 SIN MOCO SIN SANGRE EN LAS HECEPACIENTE REFIERE PERDIDA DE PESO HACE 3 MESES POR CUENTA DE LA INSULINA. PACIENTE ASMATICA ULTIMA CRISIS HACE 2 MESES APP: CIRROSIS, ASMA, HTA, DM2 APP: NIEGA APQX: OVARIO DERECHO ALERGIAS: PENICILINA LABORATORIOS DENTRO DE LIMITES NORMALES VALORACION CARDIOLOGICA OK Diagnostico: K295 GASTRITIS CRONICA, NO ESPECIFICADA Conclusion: -GASTROPATIA ENDOSCOPICA ERITEMATOSA DE ANTRO	

PROTOCOLOS UTILIZADOS QUE JUSTIFICAN LA PRESTACIÓN ADICIONAL REALIZADA:					
NO.	PROTOCOLOS	TIPO * (SELECCIONE CON UNA X)			OBSERVACIONES
		NAC	INTERN.	MBE	
1	Guía de Práctica Clínica Diagnostico y Tratamiento del Adenocarcinoma Gástrico en Pacientes Adultos Evidencias y Recomendaciones Catalogo Maestro de Guías de Práctica Clínica: IMSS-167-09		X	X	1. Aapro MS, Grunberg SM, Manikhas GM et al. A phase III, double-blind, randomized trial of palonosetron compared with ondansetron in preventing chemotherapy-induced nausea and vomiting following highly emetogenic chemotherapy. Ann Oncol 2006; 17: 1441–1449. 3. Bjelakovic G, Nikolova D, Simonetti RG, Gluud C. Antioxidant supplements for preventing gastrointestinal cancers. Cochrane Database of Systematic Reviews 2004 Issue 4.
2	PREVENCION, DIAGNOSTICO, TRATAMIENTO DE LA HEMORRAGIA AGUDA DEL TUBO DIGESTIVA ALTO NO VARICEAL, EN LOS TRES NIVELES DE ATENCION		X	X	CATALOGO MAESTRO ISSSTE-133-08
*TIPO: NACIONALES (NAC), INTERNACIONALES (INTERN), BUENAS PRACTICAS MÉDICAS BASADAS EN MEDICINA BASADA EN EVIDENCIA (MBE)					

PROCEDIMIENTOS ADICIONALES AL AUTORIZADO QUE SERÁN JUSTIFICADOS CON ESTE INFORME:			
NO.	COD. TARIFARIO	DESCRIPCIÓN	
1	70200003	ENDOSCOPIA DIGESTIVA ALTA CON BIOPSIA	
Nota: Este informe no justifica la prescripción de medicamentos fuera del Cuadro Nacional de Medicamentos Básicos sin la autorización debida según la normativa legal vigente para el caso, Homologaciones de procedimientos y/o laboratorios no autorizadas por el Ministerio de Salud Pública, facturación indebida de acuerdo al Tarifario de Prestaciones de Salud pertinente y otras situaciones de igual similitud.			
	NOMBRE	CARGO/ESPECIALIDAD	FIRMA Y SELLO
Elaborado por:	ROBLES MEDRANDA CARLOS ANTONIO	GASTROENTEROLOGO	  Dr. ROBLES MEDRANDA CARLOS ANTONIO GASTROENTEROLOGO cedula No. 1307189140

Ch. Uf029/2016. 21

REPÚBLICA DEL ECUADOR
DIRECCIÓN GENERAL DE REGISTRO CIVIL,
IDENTIFICACIÓN Y CEDULACIÓN

REGISTRO CIVIL

CÉDULA DE **CIUDADANÍA** No. **090830703-6**

  **APELLIDOS Y NOMBRES**
SANTANA CASTILLO
MONSERRATE GEORGINA
LUGAR DE NACIMIENTO
MANABI
JIPIJAPA
JIPIJAPA

  **FECHA DE NACIMIENTO** 1961-09-28
NACIONALIDAD ECUATORIANA
SEXO F
ESTADO CIVIL SOLTERO


FIRMA DEL CEDULADO



Instituto Ecuatoriano de Enfermedades Digestivas

Fecha: Guayaquil, 01 de Octubre del 2025

Nombre: MONSERRATE GEORGINA SANTANA CASTILLO

CI. 0908307036

Edad: 64 años

Alergia: PENICILINA

Rp:

Dra. Del Valle Zavala Raquel Salome

GASTROENTEROLOGA

C.I. 0916461221



Instituto Ecuatoriano de Enfermedades Digestivas

Fecha: Guayaquil, 01 de Octubre del 2025

Nombre: MONSERRATE GEORGINA SANTANA CASTILLO

CI. 0908307036

Edad: 64 años

Alergia: PENICILINA

Prescripción:

Citas médicas



042109180 - 0983753477 -0991051413/0986637750



Av. Abel R. Castillo S/N y Av. Juan Tanka Marengo,
Torre Médica I, mezanine 3, y Torre Medica II, piso 4,
consultorios 405 - 406, Ciudad del Sol(Omnihospital)

Medios Digitales



www.ieced.com.ec



@Ieced

Citas médicas



042109180 - 0983753477 -0991051413/0986637750



Av. Abel R. Castillo S/N y Av. Juan Tanka Marengo,
Torre Médica I, mezanine 3, y Torre Medica II, piso 4,
consultorios 405 - 406, Ciudad del Sol(Omnihospital)

Medios Digitales



www.ieced.com.ec



@Ieced

FARMACIA "Dr. Carlos Robles Medranda"

RUC.: 1307189140001

Dir.: Av. Abel Romeo Castillo S/N y Av. Juan Tanca Marengo Omni Hospital
Torre Vitalis 1 Mezanine 1

NOTA DE ENTREGA

No. 0004741

Cliente: INSTITUTO ECUATORIANO DE SEGURIDAD SOCIAL IESS

Dir: Olmedo 401 A y boyaca **Telf:** 2400057

Paciente: MONSERRATE SANTANA CASTILLO

Ruc: 1760004650001

Fecha:

Cédula: 0908307036

[illegible]

SUBTOTAL 0%	\$12.3420
SUBTOTAL 15%	\$0.0000
DESCUENTO	\$0.0000
SUBTOTAL	\$12.3420
IVA	\$0.0000
VALOR TOTAL	\$12.3420

FARMACIA
PRESTADOR EXTERNO
Firma Autorizada: Dr. Carlos Roldán Medrano

Recibi Conforme:

INGRESO DE ORDENES DE FARMACIA

CONS.EXT. GYE-NORTE

IORD010 25/08/0

515 GASTROENTEROLOGIA (CE)

QPADEV02J6 13:20:0

M709060034

ROBLES MEDRANDA CAR

Paciente : C 0908307036 SANTANA CASTILLO MONSERRATE GEORGINA H.C. 188495

Médico ...: ROBLES MEDRANDA CARLOS ANTONIO - Gastroenterologí Orden No. 1068738

Seleccione una opción y complete datos requeridos

Indicaciones Generales . . .

F4= +Indicaciones

Código de Despacho: Z5Y70

OP Item Ordenado

Presentación Inicia desde

Código	Cant.	Dosis	Vía Administ.	Frecuencia	Dura	Fecha	Hora	Diag
--------	-------	-------	---------------	------------	------	-------	------	------

OMEPRAZOL	SOLIDO	ORAL		TAB/CAP/COMP.	20 MG	CJ X	BLIST(ES)	
-----------	--------	------	--	---------------	-------	------	-----------	--

F 3202004	30	1.000	UND	0	QD	30 D	20250801	1319
-----------	----	-------	-----	---	----	------	----------	------

Final

F3=Salir Grabando

F18=Reabrir Orden

REPÚBLICA DEL ECUADOR	
DIRECCIÓN GENERAL DE REGISTRO CIVIL, IDENTIFICACIÓN Y CEDULACIÓN	
CEDULA DE	CIUDADANÍA
No.	090830703-6
APellidos y Nombres	SANTANA CASTILLO MONSERRATE GEORGINA
Lugar de Nacimiento	MANABI
	JIPIJAPA
	JIPIJAPA
Fecha de Nacimiento	1961-09-28
Nacionalidad	ECUATORIANA
Sexo	F
Estado Civil	SOLTERO
Firma del Cedulado	

A. DATOS DEL ESTABLECIMIENTO Y USUARIO / PACIENTE

INSTITUCION DEL SISTEMA	UNICODIGO	ESTABLECIMIENTO DE SALUD	NÚMERO DE HISTORIA CLÍNICA ÚNICA			NÚMERO DE ARCHIVO				
IESS	26699	DR. CARLOS ANTONIO ROBLES MEDRANDA	0908307036							
PRIMER APELLIDO		SEGUNDO APELLIDO	PRIMER NOMBRE	SEGUNDO NOMBRE	SEXO	EDAD	CONDICIÓN EDAD (MARCAR)			
							H	D	M	A
SANTANA		CASTILLO	MONSERRATE	GEORGINA	Femenino	64				x

B. DIAGNÓSTICOS

Post Operatorio:	1	GASTRITIS CRONICA, NO ESPECIFICADA	CIE
			K295

C. PROCEDIMIENTO

	Electiva	X	Emergencia		Urgencia	
Proyectado:	GASTRITIS CRONICA, NO ESPECIFICADA					
Realizado:	GASTRITIS CRONICA, NO ESPECIFICADA					

D. INTEGRANTES DEL EQUIPO QUIRÚRGICO

Cirujano 1:	Dr. ROBLES MEDRANDA CARLOS ANTONIO	Instrumentista:	
Cirujano 2:		Circulante:	
Primer Ayudante:	Dr(a). DEL VALLE ZAVALA RAQUEL SALOME	Anestesiologo/a:	Dr(a). GAIBOR ROJAS JANNINA JUDITH
Segundo Ayudante:		Ayudante Anestesia:	
Tercer Ayudante:		Otros:	

E. TIPO ANESTESIA

General		Regional		Sedación	X	Otros	
---------	--	----------	--	----------	---	-------	--

F. TIEMPOS QUIRÚRGICOS

FECHA DE OPERACIÓN	DIA	MES	AÑO	HORA DE INICIO	HORA DE TERMINACION
	01	10	2025	13:00:00	13:30:00

Dieresis:

Exposición y Exploración:

Hallazgos Quirúrgicos:

-GASTROPATIA ENDOSCOPICA ERITEMATOSA DE ANTRO

Procedimiento Quirúrgico:

BAJO ANESTESIA SE INTRODUCE VIDEOENDOSCOPIO ACOPLADO ALCAP REVEAL 12.4 MM DESCARTABLE A TRAVES DEL BITE BLOCK ADULTO DESCARTABLE POR VIA ORAL. EL ESOFAGO ESTA NORMAL. EL CAMBIO MUCOSO SE SITUA A LOS 38 CMS DE LOS INCISIVOS. EL ESTOMAGO MUESTRA EL TECHO NORMAL, EL CUERPO NORMAL. EL ANTRO PRESENTA ERITEMA LINEALES HACIA REGION PRE PILORICA . EL BULBO ESTA NORMAL. LA SEGUNDA PORCION SIN LESIONES. SE TOMA BIOPSIA CONPinza de Biopsia Estandar 2.3mm, Long 2300, S/ Aguja canal de trabajo 2.8 . Estéril. DescartableDE ANTRO (2) Y CUERPO (2).

G. COMPLICACIONES DEL PROCEDIMIENTO QUIRÚRGICO

NO

Pérdida Sanguínea total:

ml

Muestra:

Descripción:

H. EXÁMENES HISTOPATOLÓGICOS

Transquirúrgico:

Biopsia por congelación:

SI

NO

Resultado:

Patólogo que reporta:

Histopatológico:

SI

x

NO

Muestra :

I. DIAGRAMA DEL PROCEDIMIENTO



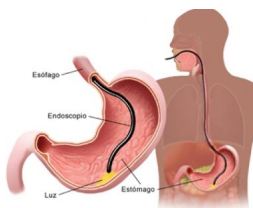

J. DATOS DEL PROFESIONAL RESPONSABLE

NOMBRE Y APELLIDOS	ESPECIALIDAD	FIRMA	SELLO Y NÚMERO DE DOCUMENTO DE IDENTIFICACIÓN
Dr. ROBLES MEDRANDA CARLOS ANTONIO	GASTROENTEROLOGO		Dr. ROBLES MEDRANDA CARLOS ANTONIO GASTROENTEROLOGO cedula No. 1307189140

A. DATOS DEL ESTABLECIMIENTO Y USUARIO / PACIENTE

INSTITUCION DEL SISTEMA				ESTABLECIMIENTO DE SALUD				NÚMERO DE HISTORIA CLÍNICA ÚNICA				NÚMERO DE ARCHIVO			
IESS				DR. CARLOS ANTONIO ROBLES MEDRANDA				0908307036							
PRIMER APELLIDO				SEGUNDO APELLIDO		PRIMER NOMBRE		SEGUNDO NOMBRE		SEXO	EDAD	CONDICIÓN EDAD (MARCAR)			
SANTANA				CASTILLO		MONSERRATE		GEORGINA		Femenino	64	H	D	M	A
FECHA	2025-10-01	TALLA	0	PESO KG	0	IMC		GRUPO Y FACTOR		CONSENTIMIENTO INFORMADO		SI		NO	

B. SERVICIO Y PRIORIDAD DE ATENCION

DIAGNÓSTICO PREOPERATORIO			CIE		CIRUGÍA PROPUESTA	ENDOSCOPIA DIGESTIVA ALTA + BIOPSIA	ESPECIALIDAD	PRIORIDAD	EMERGENTE	
DIAGNÓSTICO POSTOPERATORIO		GASTRITIS CRONICA, NO ESPECIFICADA	CIE	K295	CIRUGÍA REALIZADA	ENDOSCOPIA DIGESTIVA ALTA + BIOPSIA	GASTROENTEROLOGO		URGENTE	
ANESTESIOLOGO	JANNINA JUDITH GAIBOR ROJAS		AYUDANTE (S)		INSTRUMENTISTA		QUIRÓFANO		ELECTIVO	X
CIRUJANO	CARLOS ANTONIO ROBLES MEDRANDA		AYUDANTE (S)		RAQUEL SALOME DEL VALLE ZAVALA		CIRCULANTE			

OTROS

C. SERVICIO Y PRIORIDAD DE ATENCION

CABEZA		ÓRGANOS		CUELLO		COLUMNA		TÓRAX		ABDÓMEN	X	PELVIS		EXT.SUPERIORES		EXT.INFERIORES		PERINEAL	
--------	--	---------	--	--------	--	---------	--	-------	--	---------	---	--------	--	----------------	--	----------------	--	----------	--

D. REGISTRO TRANSANESTÉSICO

GASES		HORA		15	30	45	I	15	30	45	I	15	30	45	I	15	30	45	I	15	30	45	I	15
T.A.		MAX		220																				
MIN		40		15																				
PULSO		38		17																				
INDUCCIÓN		36		160																				
INCISION		34		140																				
F.N. ANESTESIA		32		13																				
CAPNOGRAFIA		30		120																				
TEMPERATURA		29		11																				
PVC		26		100																				
RESPIRACIÓN		7		60																				
ESPONTÁNEA		7		60																				
ASISTIDA		7		60																				
CONTROLADA		7		60																				
TORNIQUETE		7		60																				
PULSOXIMETRO		7		60																				
CAPNOGRAFIA		7		60																				
POSICIÓN		26		1																				

E. DROGAS ADMINISTRADAS

1	FENTANILO: 100MCG	2	LIDOCAINA AL 2%: 30MG	3	PROPOFOL: 200MG	4	ONDANSETRON: 8MG
5	OMEPRAZOL: 40MG	6	N-BUTIL BROMURO DE HIOSCINA 20MG	7		8	
9		10		11		12	
13		14		15		16	

F. TÉCNICA ANESTÉSICA

GENERAL											REGIONAL											SEDO - ANALGESIA															
SISTEMA					APARATO					ASEPSIA CON					HABÓN CON																						
ABIERTO		CERRADO	X	SEMICERRADO		CIRCUITO CIRCULAR		UNIDIRECCIONAL		LOCAL ASISTIDA			INTRAVENOSA																								
MANEJO DE VÍA AÉREA											TRONCULAR																										
MASCARA FACIAL			X	SUPRAGLOTICA				TRAQUEOTOMO			BLOQUEO DE NERVIOS					NÚMERO DE INTENTOS																					
INTUBACIÓN											BLOQUEO DE PLEXO					NÚMERO DE INTENTOS																					
NASAL		ORAL	X	SUBMENTONEANA				VISION DIRECTA				ANESTÉSICO LOCAL					COADYUVANTE																				
TIPO DE TUBO											TIPO DE AGUJA					EQUIPO																					
CONVENCIONAL				PREFORMADO ORAL		PREFORMADO NASAL				REFORZADO		NEUROAXIAL																									
DOBLE LUMEN		DIÁMETRO	7	BALÓN	SI		X	NO		TAPONAMIENTO	SI		NO		RAQUIDEA		EPIDURAL					CAUDAL		CATETER													
EQUIPO DE INTUBACION											TIPO DE AGUJA					NUMERO DE AGUJA					Nº DE INTENTOS																
CORMACK		I		II	X		III		IV		NUMERO INTENTOS	1	BORBOTAJE	SI		NO		ACCESO			MEDIAL	LATERAL	SITIO DE PUNCIÓN														
INDUCCION					MANTENIMIENTO																																
INHALATORIA		INTRAVENOSA	X	INHALATORIA				INTRAVENOSA				BALANCEADA	X	DERMATOMA			POSICIÓN																				
																					1			2	X	3		4			5			6			

G. ACCESOS VASCULARES

TIPO	CALIBRE	SITIO	DEXTROSA 5%		SANGRE	SANGRADO
IV PERIFÉRICO 1	20	Miembro superior derecho	DEXTROSA 10%		PLASMA	DIURESIS
IV PERIFÉRICO 2			DEXTROSA 50%		PLAQUETAS	OTROS
IV PERIFÉRICO 3			DEXTROSA EN SS		CRIOPRECIPITADOS	TOTAL
IV CENTRAL	SS 0.9%	500	OTROS			
INTRA ARTERIAL	LACTO RINGER					
OTRO	EXPANSORES			TOTAL	500	BALANCE

J. DATOS DEL RECIENTE NACIDO

K. TIEMPOS TRANSCURRIDOS							
APGAR	FETO MUERTO		1 MINUTO		5 MINUTOS		10 MINUTOS
DURACION ANESTESIA		00:30:00		DURACION CIRUGIA		00:30:00	

L. TECNICAS ESPECIALES														
HEMODILUCIÓN			AUTOTRANSFUSIÓN			HIPOTENSIÓN			HIPOTERMIA			CIRCULACIÓN EXTRACOPÓREA		
M. MANTENIMIENTO TEMPERATURA CORPORAL														
MANTA TERMICA			X		CALENTAMIENTO DE FLUIDOS			OTROS						
N. INCIDENTES														
ACTIVIDAD ELÉCTRICA SIN PULSO			ARRITMIA			ASISTOLIA			TRMBOEMBOLIA					
HIPERTERMIA MALIGNA			ANAFILAXIA			ISQUEMIA MIOCÁRDICA			NEUMOTÓRAX					
BRONCOESPASMO			DESPERTAR PROLONGADO			EMBOLIA AÉREA VENOSA			LARINGOESPASMO					
DIFICULTAD DE LA TÉCNICA			OTROS											
O. RESULTADO DE EXÁMENES DE LABORATORIO														
HORA	pH	PO2	PCO2	HCO3	EB	SAT. O2	LACTATO	GLUCOSA	Na	K	Cl	HCTO	HB	OTRO
1														
2														
3														
4														
5														
6														
7														
8														
9														
10														
P. OBSERVACIONES														
PACIENTE PASA A SALA DE RECUPERACIÓN EN CONDICIONES ESTABLES														
Q. CONDICIONES DE EGRESO														
CONDICIONES AL SALIR		EXTUBADO	X	CONDUCTIDO A	UNIDAD DE CUIDADOS POST ANESTÉSICO	X	UNIDAD DE CUIDADOS INTENSIVOS		CRÍTICOS DE EMERGENCIA		MORGUE			
		INTUBADO												
CONSTANTES VITALES DE ENTREGA		TA	108/70mmhg	FC	75	FR	14	SAT.O2		99	T°	37		
R. DATOS DEL PROFESIONAL RESPONSABLE														
HORA	13:30:00	NOMBRE Y APELLIDO DEL PROFESIONAL	GAIBOR ROJAS JANNINA JUDITH			FIRMA	<i>Angelica y Arrieta B.</i>			SELLO Y CÓDIGO	Dra. ARRIETA BRICEÑO ANGELICA MARIA Cedula No. 1759345422			

Paciente:	SANTANA CASTILLO MONSERRATE GEORGINA	Edad:	64 años	Identificacion:	0908307036
Procedimiento:	ENDOSCOPIA DIGESTIVA ALTA + BIOPSIA				
Referido por:	SUR HOSPITAL	Fecha:	01/10/2025		



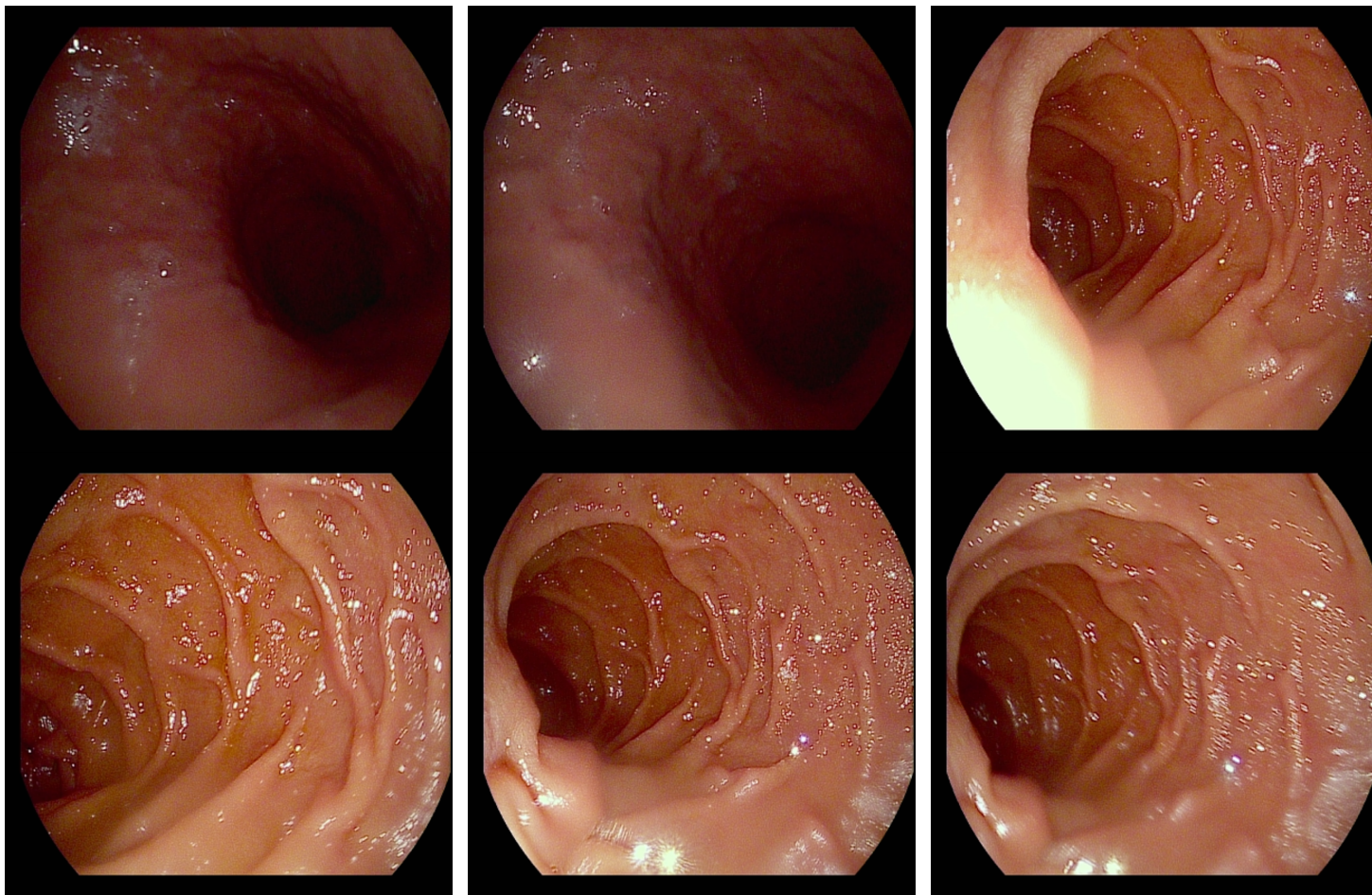

Hallazgos

BAJO ANESTESIA SE INTRODUCE VIDEOENDOSCOPIO POR VIA ORAL. EL ESOFAGO ESTA NORMAL. EL CAMBIO MUCOSO SE SITUA A LOS 38 CMS DE LOS INCISIVOS. EL ESTOMAGO MUESTRA EL TECHO NORMAL, EL CUERPO NORMAL. EL ANTRO PRESENTA ERITEMA LINEALES HACIA REGION PRE PILORICA . EL BULBO ESTA NORMAL. LA SEGUNDA PORCION SIN LESIONES. SE TOMA BIOPSIA CON PINZA DESCARTABLE DE ANTRO (2) Y CUERPO (2).

Conclusiones

GASTROPATIA ENDOSCOPICA ERITEMATOSA DE ANTRO

Dr. Carlos Antonio Robles Medranda
GASTROENTEROLOGO
C.I 1307189140

CARLOS ANTONIO ROBLES MEDRANDA

A. DATOS DEL ESTABLECIMIENTO Y USUARIO / PACIENTE

INSTITUCION DEL SISTEMA		UNICODIGO	ESTABLECIMIENTO DE SALUD		NÚMERO DE HISTORIA CLÍNICA ÚNICA				NÚMERO DE ARCHIVO						
IESS		26699	DR. CARLOS ANTONIO ROBLES MEDRANDA		0908307036										
PRIMER APELLIDO		SEGUNDO APELLIDO		PRIMER NOMBRE		SEGUNDO NOMBRE		FECHA DE NACIMIENTO	SEXO	EDAD		CONDICIÓN EDAD (MARCAR)			
SANTANA		CASTILLO		MONSERRATE		GEORGINA		1961-09-28	Femenino	64		H	D	M	A
															X

B. DATOS DEL SERVICIO Y PRIORIDAD

SERVICIO				ESPECIALIDAD		PRIORIDAD			HORA DE TOMA	FECHA DE TOMA		
EMERGENCIA		CONSULTA EXTERNA		HOSPITALIZACIÓN		GASTROENTEROLOGO	URGENTE		RUTINA	X		01/10/2025

C. ESTUDIO SOLICITADO

HISTOPATOLOGÍA	X	CITOLOGÍA		REVISIÓN DE LAMINILLAS		TRANSOPERATORIO		OTROS TIPO DE ESTUDIO:		
DESCRIPCIÓNSe toma biopsia de ANTRO, CUERPO, POLIPOS DE COLON, BIOPSIA DE COLON										

D. RESUMEN CLÍNICO

REGISTRAR DE MANERA OBLIGATORIA TODOS LOS CAMPOS

CUADRO CLÍNICO	PACIENTE FEMENINO DE 64 AÑOS DE EDAD, PACIENTE YA CONOCIDO POR EL IECED DONDE SE REALIZO UNA EDA EN EL 2023 ARICES ESOFAGICAS INCIPIENTES NO TRIBUTARIAS DE LIGADURA -GASTROPATIA HIPERTENSIVA PORTAL -GASTROPATIA ERITEMATOSA DE ANTRO, COLONOSCOPIA INSUFICIENTE. AL MOMENTO REFIER EHACE 3 AÑOS SINTOMAS DISPEPTICOS, REGURGITACION, DISTENCION ABDOMINAL GASES, DOLRO ABDOMINAL OCASIONAL, PATRON EVACUATORIO DE BRISTOL 6-7 SIN MOCO SIN SANGRE EN LAS HECESE PACIENTE REFIER EPERDIDA DE PESO HACE 3 MESES POR CUENTA DE LA INSULINA. PACIENTE ASMATICA ULTIMA CRISIS HACE 2 MESES														
	LABS 25/8 TODO OK RIESGO QUIRURGICO SE APLICAN CRITERIOS INDEXADOS DE LEE, PUNTUACION 1, GRUPO II, ASA II, PROBABIL IDAD 0.9% DE MACE, PUEDE SER INTERVENIDA														
	APP: CIRROSIS, ASMA, HTA, DM2 APF: NIEGA APQX: OVARIO DERECHO ALERGIAS: PENICILINA														
RESULTADOS DE LABORATORIO															
DATOS DE IMAGEN															
TRATAMIENTO															
PROCEDIMIENTO REALIZADO PARA OBTENCIÓN MUESTRA		ENDOSCOPIA DIGESTIVA ALTA + BIOPSIA													

E. DIAGNOSTICOS			PRE=PRESUMTIVO DEF=DEFINITIVO			CIE	PRE	DEF	F. MUESTRA O PIEZA / NUMERO		DESCRIBIR EL ORIGEN Y NUMERO DE MUESTRAS ENVIADAS	
1.	GASTRITIS CRONICA, NO ESPECIFICADA					K295		X	ANTRO			
2.									CUERPO			
3.									POLIPOS DE COLON			
4.									BIOPSIA DE COLON			
5.												

G. DATOS BÁSICOS PARA CITOLOGÍA VAGINAL

MATERIAL						ANTICONCEPCIÓN				TERAPIA HORMONAL	EDAD DE:			PARIDAD				FECHAS			
ENDOCERVIX	EXOCERVIX	VAGINAL	ENDOMETRIAL	OTROS	NINGUNA	HORMONAL	DIU	LIGADURA	OTRO		MENARQUIA	MENOPAUSIA	INICIO DE RELACIONES SEXUALES	GESTACIONES	PARTOS	ABORTOS	CESÁREAS	ÚLTIMA MENSTRUACIÓN	ÚLTIMO PARTO	ÚLTIMA CITOLOGÍA	
DESCRIPCIÓN MACROSCÓPICA																		DIAGNÓSTICO DE ÚLTIMA CITOLOGÍA:			

H. BIOLOGÍA MOLECULAR Y GENÉTICA

I. DATOS DEL PROFESIONAL RESPONSABLE

FECHA (aaaa-mm-dd)	HORA DE SOLICITUD (hh:mm)	PRIMER NOMBRE	PRIMER APELLIDO	SEGUNDO APELLIDO
2025-10-01	07:49:11	RAQUEL	DEL VALLE	ZAVALA
NÚMERO DE DOCUMENTO DE IDENTIFICACIÓN		FIRMA		SELLO
0916461221				Dr(a). DEL VALLE ZAVALA RAQUEL SALOME GASTROENTEROLOGO MSP No. 0916461221

I. DATOS DEL PROFESIONAL RESPONSABLE				
FECHA DE RECEPCIÓN (aaaa-mm-dd)	HORA DE RECEPCIÓN (hh:mm)	NOMBRE Y APELLIDO DE LA PERSONA QUIEN ENTREGA LA MUESTRA	NOMBRE Y APELLIDO DE LA PERSONA QUIEN RECIBE LA MUESTRA	CÓDIGO INTERNO DE MUESTRA

A. DATOS DEL ESTABLECIMIENTO Y USUARIO / PACIENTE									
INSTITUCION DEL SISTEMA	UNICODIGO	ESTABLECIMIENTO DE SALUD	NÚMERO DE HISTORIA CLÍNICA ÚNICA	NÚMERO DE ARCHIVO					
IESS	26699	DR. CARLOS ANTONIO ROBLES MEDRANDA	0908307036						
PRIMER APELLIDO	SEGUNDO APELLIDO	PRIMER NOMBRE	SEGUNDO NOMBRE	SEXO	EDAD	CONDICIÓN EDAD (MARCAR)			
						H	D	M	A
SANTANA	CASTILLO	MONSERRATE	GEORGINA	Femenino	64		28	09	1961

B. DATOS DEL SERVICIO			
ESTABLECIMIENTO DE SALUD SOLICITANTE	PROFESIONAL SOLICITANTE	ESPECIALIDAD	CÓDIGO INTERNO DE MUESTRA DE ANATOMÍA PATOLÓGICA
ROBLES MEDRANDA CARLOS ANTONIO	ROBLES MEDRANDA CARLOS ANTONIO	GASTROENTEROLOGO	13097

C. DESCRIPCIÓN MACROSCÓPICA	
SE RECIBE 1 FRAGMENTO DE TEJIDO BLANQUECINO BLANDO QUE MIDE 0.6CM. SE PROCESA TODO EN 1 CASETE.	
NOMBRE DEL PROFESIONAL RESPONSABLE DE LA MACROSCOPIA	MARTHA CECILIA VARGAS BRAVO

C. DESCRIPCIÓN MICROSCÓPICA	
LOS CORTES HISTOLÓGICOS MUESTRAN MUCOSA GÁSTRICA EN LA QUE SE OBSERVA EPITELIO DE SUPERFICIE CONGESTIVO CON CAMBIOS INFLAMATORIOS MODERADA, HIPERPLASIA FOVEOLAR, HELICOBACTER PYLORI NEGATIVO.	
NOMBRE DEL PROFESIONAL RESPONSABLE DE LA MICROSCOPIA	MARTHA CECILIA VARGAS BRAVO

E. INFORME DE CITOLOGÍA VAGINAL										
CLASIFICACIÓN BETHESDA		NORMAL		LIE BAJO		LIE ALTO		CA		
MUESTRA INADECUADA		HONGOS		ERITROCITOS		FLORA BACTERIANA		HISTIOCITOS	NÚMERO DE MUESTRA	FECHA DE PROCESO
OBSERVACIONES										

F. DIAGNÓSTICO
- GASTRITIS CRÓNICA MODERADA. - ACTIVIDAD INFLAMATORIA MODERADA. - HIPERPLASIA FOVEOLAR. - HELICOBACTER PYLORI NEGATIVO.

G. RECOMENDACIONES

H. DATOS DEL PROFESIONAL RESPONSABLE				
FECHA (aaaa-mm-dd)	HORA (hh:mm)	PRIMER NOMBRE	PRIMER APELLIDO	SEGUNDO APELLIDO
2025-10-09		MARTHA	VARGAS	BRAVO
NÚMERO DE DOCUMENTO DE IDENTIFICACIÓN	FIRMA	SELLO		
0912059318		 MARTHA CECILIA VARGAS BRAVO ANATOMOPATOLOGO C.I. 0912059318		

A. DATOS DEL ESTABLECIMIENTO Y USUARIO / PACIENTE									
INSTITUCION DEL SISTEMA	UNICODIGO	ESTABLECIMIENTO DE SALUD	NÚMERO DE HISTORIA CLÍNICA ÚNICA	NÚMERO DE ARCHIVO					
IESS	26699	DR. CARLOS ANTONIO ROBLES MEDRANDA	0908307036						
PRIMER APELLIDO	SEGUNDO APELLIDO	PRIMER NOMBRE	SEGUNDO NOMBRE	SEXO	EDAD	CONDICIÓN EDAD (MARCAR)			
						H	D	M	A
SANTANA	CASTILLO	MONSERRATE	GEORGINA	Femenino	64		28	09	1961

B. DATOS DEL SERVICIO			
ESTABLECIMIENTO DE SALUD SOLICITANTE	PROFESIONAL SOLICITANTE	ESPECIALIDAD	CÓDIGO INTERNO DE MUESTRA DE ANATOMÍA PATOLÓGICA
ROBLES MEDRANDA CARLOS ANTONIO	ROBLES MEDRANDA CARLOS ANTONIO	GASTROENTEROLOGO	13098

C. DESCRIPCIÓN MACROSCÓPICA	
SE RECIBE 2 FRAGMENTOS DE TEJIDOS BLANQUECINOS BLANDOS QUE MIDEN 0.5 Y 0.3CM. SE PROCESA TODO EN 1 CASETE.	
NOMBRE DEL PROFESIONAL RESPONSABLE DE LA MACROSCOPIA	MARTHA CECILIA VARGAS BRAVO

C. DESCRIPCIÓN MICROSCÓPICA	
LOS CORTES HISTOLÓGICOS MUESTRAN MUCOSA GÁSTRICA EN LA QUE SE OBSERVA EPITELIO DE SUPERFICIE CONGESTIVO CON CAMBIOS INFLAMATORIOS MODERADA, HIPERPLASIA FOVEOLAR, HELICOBACTER PYLORI NEGATIVO.	
NOMBRE DEL PROFESIONAL RESPONSABLE DE LA MICROSCOPIA	MARTHA CECILIA VARGAS BRAVO

E. INFORME DE CITOLOGÍA VAGINAL										
CLASIFICACIÓN BETHESDA		NORMAL		LIE BAJO		LIE ALTO		CA		
MUESTRA INADECUADA		HONGOS		ERITROCITOS		FLORA BACTERIANA		HISTIOCITOS	NÚMERO DE MUESTRA	FECHA DE PROCESO
OBSERVACIONES										

F. DIAGNÓSTICO
- GASTRITIS CRÓNICA MODERADA. - ACTIVIDAD INFLAMATORIA MODERADA. - HIPERPLASIA FOVEOLAR. - HELICOBACTER PYLORI NEGATIVO.

G. RECOMENDACIONES

H. DATOS DEL PROFESIONAL RESPONSABLE				
FECHA (aaaa-mm-dd)	HORA (hh:mm)	PRIMER NOMBRE	PRIMER APELLIDO	SEGUNDO APELLIDO
2025-10-09		MARTHA	VARGAS	BRAVO
NÚMERO DE DOCUMENTO DE IDENTIFICACIÓN	FIRMA		SELLO	
0912059318			 MARTHA CECILIA VARGAS BRAVO ANATOMOPATOLOGO C.I. 0912059318	

A. DATOS DEL ESTABLECIMIENTO Y USUARIO / PACIENTE

INSTITUCION DEL SISTEMA	UNICODIGO	ESTABLECIMIENTO DE SALUD		NÚMERO DE HISTORIA CLÍNICA ÚNICA			NÚMERO DE ARCHIVO			
IESS	26699	DR. CARLOS ANTONIO ROBLES MEDRANDA		0908307036						
PRIMER APELLIDO		SEGUNDO APELLIDO	PRIMER NOMBRE	SEGUNDO NOMBRE	SEXO	EDAD	CONDICIÓN EDAD (MARCAR)			
							H	D	M	A
SANTANA		CASTILLO	MONSERRATE	GEORGINA	Femenino	64		28	09	1961

B. DATOS DEL SERVICIO

ESTABLECIMIENTO DE SALUD SOLICITANTE	PROFESIONAL SOLICITANTE	ESPECIALIDAD	CÓDIGO INTERNO DE MUESTRA DE ANATOMÍA PATOLÓGICA
ROBLES MEDRANDA CARLOS ANTONIO	ROBLES MEDRANDA CARLOS ANTONIO	GASTROENTEROLOGO	13099

C. DESCRIPCIÓN MACROSCÓPICA

SE RECIBE 3 FRAGMENTOS DE TEJIDOS BLANQUECINOS BLANDOS QUE MIDEN 0.5 Y 0.3CM. SE PROCESA TODO EN 1 CASETE.

NOMBRE DEL PROFESIONAL RESPONSABLE DE LA MACROSCOPIA	MARTHA CECILIA VARGAS BRAVO
--	-----------------------------

C. DESCRIPCIÓN MICROSCÓPICA

LOS CORTES HISTOLÓGICOS MUESTRAN MUCOSA DE INTESTINO GRUESO CON AUMENTO DEL NÚMERO Y TAMAÑO DE SUS GLÁNDULAS, MUESTRAN EPITELIO CILÍNDRICO CON HIPERPLASIA GLANDULAR SIMPLE.

NOMBRE DEL PROFESIONAL RESPONSABLE DE LA MICROSCOPIA	MARTHA CECILIA VARGAS BRAVO
--	-----------------------------

E. INFORME DE CITOLOGÍA VAGINAL

CLASIFICACIÓN BETHESDA			NORMAL			LIE BAJO			LIE ALTO			CA						
MUESTRA INADECUADA			HONGOS			ERITROCITOS			FLORA BACTERIANA			HISTIOCITOS			NÚMERO DE MUESTRA		FECHA DE PROCESO	
OBSERVACIONES																		

F. DIAGNÓSTICO

- LESION COMPATIBLE CON POLIPO HIPERPLASICO.

G. RECOMENDACIONES

H. DATOS DEL PROFESIONAL RESPONSABLE

FECHA (aaaa-mm-dd)	HORA (hh:mm)	PRIMER NOMBRE	PRIMER APELLIDO	SEGUNDO APELLIDO
2025-10-09		MARTHA	VARGAS	BRAVO
NÚMERO DE DOCUMENTO DE IDENTIFICACIÓN		FIRMA		SELLO
0912059318				 MARTHA CECILIA VARGAS BRAVO ANATOMOPATOLOGO C.I. 0912059318

A. DATOS DEL ESTABLECIMIENTO Y USUARIO / PACIENTE

INSTITUCION DEL SISTEMA	UNICODIGO	ESTABLECIMIENTO DE SALUD	NÚMERO DE HISTORIA CLÍNICA ÚNICA				NÚMERO DE ARCHIVO			
IESS	26699	DR. CARLOS ANTONIO ROBLES MEDRANDA	0908307036							
PRIMER APELLIDO	SEGUNDO APELLIDO	PRIMER NOMBRE	SEGUNDO NOMBRE	SEXO	EDAD	CONDICIÓN EDAD (MARCAR)				
						H	D	M	A	
SANTANA	CASTILLO	MONSERRATE	GEORGINA	Femenino	64		28	09	1961	

B. DATOS DEL SERVICIO

ESTABLECIMIENTO DE SALUD SOLICITANTE	PROFESIONAL SOLICITANTE	ESPECIALIDAD	CÓDIGO INTERNO DE MUESTRA DE ANATOMÍA PATOLÓGICA
ROBLES MEDRANDA CARLOS ANTONIO	ROBLES MEDRANDA CARLOS ANTONIO	GASTROENTEROLOGO	13100

C. DESCRIPCIÓN MACROSCÓPICA

SE RECIBE 3 FRAGMENTOS DE TEJIDOS BLANQUECINOS BLANDOS QUE MIDEN 0.5 Y 0.2CM. SE PROCESA TODO EN 1 CASETE.

NOMBRE DEL PROFESIONAL RESPONSABLE DE LA MACROSCOPIA	MARTHA CECILIA VARGAS BRAVO
--	-----------------------------

C. DESCRIPCIÓN MICROSCÓPICA

LOS CORTES HISTOLÓGICOS MUESTRAN MUCOSA DE INTESTINO GRUESO CON AUMENTO DEL NÚMERO Y TAMAÑO DE SUS GLÁNDULAS, MUESTRAN EPITELIO CILÍNDRICO CON HIPERPLASIA GLANDULAR SIMPLE.

NOMBRE DEL PROFESIONAL RESPONSABLE DE LA MICROSCOPIA	MARTHA CECILIA VARGAS BRAVO
--	-----------------------------

E. INFORME DE CITOLOGÍA VAGINAL

CLASIFICACIÓN BETHESDA			NORMAL			LIE BAJO			LIE ALTO			CA						
MUESTRA INADECUADA			HONGOS			ERITROCITOS			FLORA BACTERIANA			HISTIOCITOS			NÚMERO DE MUESTRA		FECHA DE PROCESO	
OBSERVACIONES																		

F. DIAGNÓSTICO

- LESION COMPATIBLE CON POLIPO HIPERPLASICO.

G. RECOMENDACIONES

H. DATOS DEL PROFESIONAL RESPONSABLE

FECHA (aaaa-mm-dd)	HORA (hh:mm)	PRIMER NOMBRE	PRIMER APELLIDO	SEGUNDO APELLIDO
2025-10-09		MARTHA	VARGAS	BRAVO
NÚMERO DE DOCUMENTO DE IDENTIFICACIÓN	FIRMA	SELLO		
0912059318		 MARTHA CECILIA VARGAS BRAVO ANATOMOPATOLOGO C.I. 0912059318		

A. DATOS DEL ESTABLECIMIENTO USUARIO / PACIENTE									
INSTITUCIÓN DEL SISTEMA	UNICODIGO	ESTABLECIMIENTO DE SALUD		NUMERO DE HISTORIA CLINICA	NUMERO DE ARCHIVO		No.HOJA		
IESS	26699	DR. CARLOS ANTONIO ROBLES MEDRANDA		0908307036					
PRIMER APELLIDO	SEGUNDO APELLIDO	PRIMER NOMBRE	SEGUNDO NOMBRE	SEXO	EDAD	CONDICIÓN EDAD (MARCAR)			
						H	D	M	A
SANTANA	CASTILLO	MONSERRATE	GEORGINA	Femenino	64				x

B. EVOLUCIÓN Y PRESCRIPCIONES				
REGISTRAR CON ROJO LA ADMINISTRACIÓN DE FARMACOS Y COLOCACIÓN DE DISPOSITIVOS MÉDICOS				
FIRMAR AL PIE DE CADA EVOLUCIÓN Y PREESCRIPCIÓN				
1. EVOLUCIÓN			2. PRESCRIPCIONES	
FECHA (aaaa- mm - dd)	HORA (hh:mm)	NOTAS DE EVOLUCIÓN	FARMACOTERAPIA E INDICACIONES(Para enfermería y otro profesional de salud)	ADMINISTR. FARMACOS DISPOSITIVOS
01/10/2025	11:00	PACIENTE FEMENINO DE 64 AÑOS DE EDAD, PACIENTE YA CONOCIDO POR EL IECED DONDE SE REALIZO UNA EDA EN EL 2023 ARICES ESOFAGICAS INCIPIENTES NO TRIBUTARIAS DE LIGADURA -GASTROPATIA HIPERTENSIVA PORTAL GASTROPATIA ERITEMATOSA DE ANTRO, COLONOSCOPIA INSUFICIENTE. AL MOMENTO REFIERE HACE 3 AÑOS SINTOMAS DISPEPTICOS, REGURGITACION, DISTENSION ABDOMINAL GASES, DOLOR ABDOMINAL OCASIONAL, PATRON EVACUATORIO DE BRISTOL 6-7 SIN MOCO SIN SANGRE EN LAS HECEAS PACIENTE REFIERE PERDIDA DE PESO HACE 3 MESES POR CUENTA DE LA INSULINA. PACIENTE ASMATICA ULTIMA CRISIS HACE 2 MESES APP: CIRROSIS, ASMA, HTA, DM2 APF: NIEGA APQX: OVARIO DERECHO ALERGIAS: PENICILINA LABORATORIOS DENTRO DE LIMITES NORMALES VALORACION CARDIOLOGICA OK	1.- CSV 2.- PREPARAR PARA PROCEDIMIENTO 3.- SOL SAL 0,9% 1000cc a 30gts x min 4.-SEGUIR INDICACIONES DE MEDICO RESIDENTE 5.-SE SOLICITA EXAMENES PRE-QUIRURGICOS	
01/10/2025	13:30	PASE A SALA DE RECUPERACION DESPUES DE PROCEDIMIENTO CON SIGNOS VITALES ESTABLES.	1.- BUTIL BROMURO DE HIOSCINBA IV PRN 2.- SEGUIR INDICACIONES	
01/10/2025	14:30	PACIENTE EGRESA ESTABLE HEMODINAMICAMENTE LUEGO DE LA REALIZACION DE ESTUDIOS ENDOSCOPICOS. PCTE EVOLUCIONA FAVORABLEMENTE DESPUES DEL PROCEDIMIENTO. SE MANTIENE ESTABLE HEMODINAMICAMENTE. CLINICAMENTE BIEN. SE DA ALTA, SE EXPLICAN LOS RESULTADOS A PACIENTE Y ACOMPAÑANTE. SE ENTREGAN INDICACIONES AL ALTA.		

Dr. ROBLES MEDRANDA CARLOS ANTONIO
GASTROENTEROLOGO
cedula No. 1307189140

A. DATOS DEL ESTABLECIMIENTO Y USUARIO / PACIENTE									
INSTITUCIÓN DEL SISTEMA	UNICÓDIGO		ESTABLECIMIENTO DE SALUD	NÚMERO DE HISTORIA CLÍNICA ÚNICA		NÚMERO DE ARCHIVO		No. HOJA	
IESS	26699		DR. CARLOS ANTONIO ROBLES MEDRANDA	0908307036					
PRIMER APELLIDO	SEGUNDO APELLIDO	PRIMER NOMBRE	SEGUNDO NOMBRE	SEXO	EDAD	CONDICIÓN EDAD (MARCAR)			
						D	H	M	A
SANTANA	CASTILLO	MONSERRATE	GEORGINA	FEMENINO	64				X

B. RESUMEN DE CUADRO CLINICO									
PACIENTE FEMENINO DE 64 AÑOS DE EDAD, PACIENTE YA CONOCIDO POR EL IECED DONDE SE REALIZO UNA EDA EN EL 2023 ARICES ESOFAGICAS INCIPIENTES NO TRIBUTARIAS DE LIGADURA -GASTROPATIA HIPERTENSIVA PORTAL -GASTROPATIA ERITEMATOSA DE ANTRO, COLONOSCOPIA INSUFICIENTE. AL MOMENTO REFIERE HACE 3 AÑOS SINTOMAS DISPEPTICOS, REGURGITACION, DISTENCION ABDOMINAL GASES, DOLOR ABDOMINAL OCASIONAL, PATRON EVACUATORIO DE BRISTOL 6-7 SIN MOCO SIN SANGRE EN LAS HECE PACIENTE REFIERE PERDIDA DE PESO HACE 3 MESES POR CUENTA DE LA INSULINA. PACIENTE ASMATICA ULTIMA CRISIS HACE 2 MESES APP: CIRROSIS, ASMA, HTA, DM2 APF: NIEGA APQX: OVARIO DERECHO ALERGIAS: PENICILINA LABORATORIOS DENTRO DE LIMITES NORMALES VALORACION CARDIOLOGICA OK PACIENTE EGRESA ESTABLE HEMODINAMICAMENTE LUEGO DE LA REALIZACION DE ESTUDIOS ENDOSCOPICOS. PCTE EVOLUCIONA FAVORABLEMENTE DESPUES DEL PROCEDIMIENTO. SE MANTIENE ESTABLE HEMODINAMICAMENTE. CLINICAMENTE BIEN. SE DA ALTA, SE EXPLICAN LOS RESULTADOS A PACIENTE Y ACOMPAÑANTE. SE ENTREGAN INDICACIONES AL ALTA.									

C. RESUMEN DE EVOLUCIÓN Y COMPLICACIONES									
Evolución					Complicación				
FAVORABLE					NINGUNA				

D. HALLAZGOS RELEVANTES DE EXÁMENES Y PROCEDIMIENTOS DIAGNÓSTICOS									
-GASTROPATIA ENDOSCOPICA ERITEMATOSA DE ANTRO									

DATOS DEL USUARIO / PACIENTE				
PRIMER APELLIDO	PRIMER NOMBRE	EDAD	NÚMERO DE HISTORIA CLÍNICA ÚNICA	NÚMERO DE ARCHIVO
SANTANA	MONSERRATE	64	0908307036	

E. RESUMEN DE TRATAMIENTO Y PROCEDIMIENTOS TERAPÉUTICOS

BAJO ANESTESIA SE INTRODUCE VIDEOENDOSCOPIO ACOPLADO AL CAP REVEAL 12.4 MM DESCARTABLE A TRAVES DEL BITE BLOCK ADULTO DESCARTABLE POR VIA ORAL. EL ESOFAGO ESTA NORMAL. EL CAMBIO MUCOSO SE SITUA A LOS 38 CMS DE LOS INCISIVOS. EL ESTOMAGO MUESTRA EL TECHO NORMAL, EL CUERPO NORMAL. EL ANTRO PRESENTA ERITEMA LINEALES HACIA REGION PRE PILORICA . EL BULBO ESTA NORMAL. LA SEGUNDA PORCION SIN LESIONES. SE TOMA BIOPSIA CON Pinza de Biopsia Estandar 2.3mm, Long 2300, S/ Aguja canal de trabajo 2.8 . Estéril. Descartable DE ANTRO (2) Y CUERPO (2).

F. INDICACIONES DE ALTA / EGRESO

PRÓXIMO CONTROL

G. DIAGNOSTICO DE ALTA / EGRESO			CIE
DIAGNÓSTICO PRINCIPAL	GASTRITIS CRONICA, NO ESPECIFICADA		K295
CAUSA EXTERNA			

H. CONDICIÓN DE ALTA / EGRESO				VIVO		FALLECIDO	
ALTA MÉDICA	X	DISCAPACIDAD	RETIRO NO AUTORIZADO	DEFUNCIÓN MENOS DE 48 HORAS		DÍAS DE ESTADIA	
ALTA VOLUNTARIA			AUTORIZADO	DEFUNCIÓN MAS DE 48 HORAS		DÍAS DE REPOSO	

I. MÉDICOS TRATANTES

NOMBRE Y APELLIDOS		ESPECIALIDAD	SELLO Y NÚMERO DE DOCUMENTO DE IDENTIFICACIÓN DEL PROFESIONAL	PERÍODO DE RESPONSABILIDAD
1.	Dr. CARLOS ANTONIO ROBLES MEDRANDA	GASTROENTEROLOGO	Dr. ROBLES MEDRANDA CARLOS ANTONIO GASTROENTEROLOGO Cedula No. 1307189140	

J. DATOS DEL PROFESIONAL RESPONSABLE

FECHA	HORA	PRIMER NOMBRE	PRIMER APELLIDO	SEGUNDO APELLIDO
2025-10-01		Dr. CARLOS	ROBLES	MEDRANDA
NÚMERO DE DOCUMENTO DE IDENTIFICACIÓN		FIRMA		SELLO
1307189140				 Dr. ROBLES MEDRANDA CARLOS ANTONIO GASTROENTEROLOGO Cedula No. 1307189140
ELABORADO POR:		Dr. ROBLES MEDRANDA CARLOS ANTONIO	REVISADO POR:	Dr. ROBLES MEDRANDA CARLOS ANTONIO

SERVICIO GASTROENTEROLOGIA	Fecha de Elaboración:	2025-10-02
	Área-Proceso:	AUDITORIA MEDICA
INFORME TÉCNICO-MÉDICO PARA LA JUSTIFICACIÓN DE PRESTACIONES ADICIONALES A LAS AUTORIZADAS		Página: 1

DATOS GENERALES	
NOMBRES Y APELLIDOS DE PACIENTE:	MONSERRATE GEORGINA SANTANA CASTILLO
CÉDULA DE IDENTIDAD:	0908307036
CÓDIGO DE VALIDACIÓN QUE AUTORIZÓ PRESTACIÓN:	CVA04092025JKAS0290
FECHA DE INGRESO DEL PACIENTE:	2025-10-02
MÉDICO SOLICITANTE:	ROBLES MEDRANDA CARLOS ANTONIO
ESPECIALIDAD / SUBESPECIALIDAD:	GASTROENTEROLOGO

DIAGNÓSTICOS (CIE-10):	
DIAGNÓSTICO(S) QUE JUSTIFICARON EL CÓDIGO DE VALIDACIÓN:	K635 POLIPO DEL COLON
DIGANÓSTICOS ACTUALES QUE JUSTIFICARÁN LA PRESTACIÓN ADICIONAL:	K635 POLIPO DEL COLON

CUADRO CLÍNICO DEL PACIENTE QUE JUSTIFICARÁ PRESTACIÓN ADICIONAL	
PACIENTE FEMENINO DE 64 AÑOS DE EDAD, PACIENTE YA CONOCIDO POR EL IECD DONDE SE REALIZO UNA EDA EN EL 2023 ARICES ESOFAGICAS INCIPIENTES NO TRIBUTARIAS DE LIGADURA -GASTROPATIA HIPERTENSIVA PORTAL -GASTROPATIA ERITEMATOSA DE ANTRO, COLONOSCOPIA INSUFICIENTE. AL MOMENTO REFIERE HACE 3 AÑOS SINTOMAS DISPEPTICOS, REGURGITACION, DISTENCION ABDOMINAL GASES, DOLRO ABDOMINAL OCASIONAL, PATRON EVACUATORIO DE BRISTOL 6-7 SIN MOCO SIN SANGRE EN LAS HECE PACIENTE REFIER EPERDIDA DE PESO HACE 3 MESES POR CUENTA DE LA INSULINA. PACIENTE ASMATICA ULTIMA CRISIS HACE 2 MESES APP: CIRROSIS, ASMA, HTA, DM2 APP: NIEGAAPQX: OVARIO DERECHOALERGIAS: PENICILINA LABORATORIOS DENTRO DE LIMITES NORMALES VALORACION CARDIOLOGICA OK Diagnostico: K635 POLIPO DEL COLON Conclusion: -POLIPO DE COLON ASCENDENTE (1) + POLIPECTOMIA CON ASA FRIA -POLIPOS DE COLON TRANSVERSO (2) RESECADOS CON PINZA DE BIOPSIA - PANDIVERTICULOSIS COLONICA	

PROTOCOLOS UTILIZADOS QUE JUSTIFICAN LA PRESTACIÓN ADICIONAL REALIZADA:					
NO.	PROTOCOLOS	TIPO * (SELECCIONE CON UNA X)			OBERVACIONES
		NAC	INTERN.	MBE	
1	The role of early colonoscopy in patients presenting with acute lower gastrointestinal bleeding: a systematic review and meta-analysis.		X	X	https://www.ncbi.nlm.nih.gov/pubmed/29487627#
2	Guía de práctica clínica (GPC) para la detección temprana, diagnóstico, tratamiento, seguimiento y rehabilitación de pacientes con diagnóstico de cáncer de colon y recto		X		Sistema General de Seguridad Social en Salud – Colombia Guía Completa
3	lesión gástrica posible neoplasia.		X	X	Clinical impact of confocal laser endomicroscopy in the management of gastrointestinal lesions with an uncertain diagnosis. World J Gastrointest Endosc. 2017 Aug 16;9(8):389-395. doi: 10.4253/wjge.v9.i8.389.
4	The role of endoscopy in the management of choledocholithiasis		X		Maple JT, Fisher L, Fukami N, Hwang JH, Jain R, Jue T, et al. The role of endoscopy in the management of choledocholithiasis. Gastrointest Endosc. 2011;74(4):731–44.
5	Guía de práctica clínica (GPC) para la detección temprana, diagnóstico, tratamiento, seguimiento y rehabilitación de pacientes con diagnóstico de cáncer de colon y recto		X		Sistema General de Seguridad Social en Salud – Colombia Guía Completa
*TIPO: NACIONALES (NAC), INTERNACIONALES (INTERN), BUENAS PRACTICAS MÉDICAS BASADAS EN MEDICNA BASADA EN EVIDENCIA (MBE)					

PROCEDIMIENTOS ADICIONALES AL AUTORIZADO QUE SERÁN JUSTIFICADOS CON ESTE INFORME:		
NO.	COD. TARIFARIO	DESCRIPCIÓN
1	45385	COLONOSCOPIA, FLEXIBLE, PROXIMAL AL ANGULO ESPLENICO, DIAGNOSTICA, CON O SIN TOMA DE MUESTRAS, POR CEPILLADO O LAVADO, CON EXTRACCION DE TUMOR(ES), POLIPO(S), U OTRAS LESION(ES) CON TECNICA DE LAZO
2	45380	COLONOSCOPIA, FLEXIBLE, PROXIMAL AL ANGULO ESPLENICO, DIAGNOSTICA, CON O SIN TOMA DE MUESTRAS, POR CEPILLADO O LAVADO, CON BIOPSIA, UNICA O MULTIPLE.

Nota: Este informe no justifica la prescripción de medicamentos fuera del Cuadro Nacional de Medicamentos Básicos sin la autorización debida según la normativa legal vigente para el caso, Homologaciones de procedimientos y/o laboratorios no autorizadas por el Ministerio de Salud Pública, facturación indebida de acuerdo al Tarifario de Prestaciones de Salud pertinente y otras situaciones de igual similitud.

	NOMBRE	CARGO/ESPECIALIDAD	FIRMA Y SELLO
Elaborado por:	ROBLES MEDRANDA CARLOS ANTONIO	GASTROENTEROLOGO	  Dr. ROBLES MEDRANDA CARLOS ANTONIO GASTROENTEROLOGO cedula No. 1307189140

REPÚBLICA DEL ECUADOR
DIRECCIÓN GENERAL DE REGISTRO CIVIL,
IDENTIFICACIÓN Y CEDULACIÓN

CÉDULA DE **CIUDADANÍA** No. **090830703-6**

APellidos y Nombres
**SANTANA CASTILLO
MONSERRATE GEORGINA**

Lugar de nacimiento
**MANABÍ
JIPIJAPA
JIPIJAPA**

Fecha de nacimiento **1961-09-28**

Nacionalidad **ECUATORIANA**

Sexo **F**

Estado civil **SOLTERO**

Firma del cedulaado



Instituto Ecuatoriano de Enfermedades Digestivas

Fecha: Guayaquil, 01 de Octubre del 2025

Nombre: MONSERRATE GEORGINA SANTANA CASTILLO

CI. 0908307036

Edad: 64 años

Alergia: PENICILINA

Rp:

Dra. Del Valle Zavala Raquel Salome

GASTROENTEROLOGA

C.I. 0916461221



Instituto Ecuatoriano de Enfermedades Digestivas

Fecha: Guayaquil, 01 de Octubre del 2025

Nombre: MONSERRATE GEORGINA SANTANA CASTILLO

CI. 0908307036

Edad: 64 años

Alergia: PENICILINA

Prescripción:

Citas médicas



042109180 - 0983753477 -0991051413/0986637750



Av. Abel R. Castillo S/N y Av. Juan Tanka Marengo,
Torre Médica I, mezanine 3, y Torre Medica II, piso 4,
consultorios 405 - 406, Ciudad del Sol(Omnihospital)

Medios Digitales



www.ieced.com.ec



@Ieced

Citas médicas



042109180 - 0983753477 -0991051413/0986637750



Av. Abel R. Castillo S/N y Av. Juan Tanka Marengo,
Torre Médica I, mezanine 3, y Torre Medica II, piso 4,
consultorios 405 - 406, Ciudad del Sol(Omnihospital)

Medios Digitales



www.ieced.com.ec



@Ieced

FARMACIA "Dr. Carlos Robles Medranda"

RUC.: 1307189140001

Dir.: Av. Abel Romeo Castillo S/N y Av. Juan Tanca Marengo Omni Hospital
Torre Vitalis 1 Mezanine 1

NOTA DE ENTREGA

No. 0004741

Cliente: INSTITUTO ECUATORIANO DE SEGURIDAD SOCIAL IESS

Dir: Olmedo 401 A y boyaca **Telf:** 2400057

Paciente: MONSERRATE SANTANA CASTILLO

Ruc: 1760004650001

Fecha:

Cédula: 0908307036

[illegible]

SUBTOTAL 0%	\$12.3420
SUBTOTAL 15%	\$0.0000
DESCUENTO	\$0.0000
SUBTOTAL	\$12.3420
IVA	\$0.0000
VALOR TOTAL	\$12.3420

FARMACIA
PRESTADOR EXTERNO
Firma Autorizada: Dr. Carlos Roldán Medranda

Recibi Conforme:

INGRESO DE ORDENES DE FARMACIA

CONS.EXT. GYE-NORTE

IORD010 25/08/0

515 GASTROENTEROLOGIA (CE)

QPADEV02J6 13:20:0

M709060034

ROBLES MEDRANDA CAR

Paciente : C 0908307036 SANTANA CASTILLO MONSERRATE GEORGINA H.C. 188495

Médico ...: ROBLES MEDRANDA CARLOS ANTONIO - Gastroenterologí Orden No. 1068738

Seleccione una opción y complete datos requeridos

Indicaciones Generales . . .

F4= +Indicaciones

Código de Despacho: Z5Y70

OP Item Ordenado

Presentación Inicia desde

Código	Cant.	Dosis	Vía Administ.	Frecuencia	Dura	Fecha	Hora	Diag
--------	-------	-------	---------------	------------	------	-------	------	------

OMEPRAZOL	SOLIDO	ORAL		TAB/CAP/COMP.	20 MG	CJ X	BLIST(ES)	
-----------	--------	------	--	---------------	-------	------	-----------	--

F 3202004	30	1.000	UND	0	QD	30 D	20250801	1319
-----------	----	-------	-----	---	----	------	----------	------

Final

F3=Salir Grabando

F18=Reabrir Orden

IDECU0908307036<<<<<<<<<<<<
610928F240625ECU<<<<<<<<<<<<
SANTANA<CASTILLO<<MONSERRATE<G

A. DATOS DEL ESTABLECIMIENTO Y USUARIO / PACIENTE

INSTITUCION DEL SISTEMA	UNICODIGO	ESTABLECIMIENTO DE SALUD	NÚMERO DE HISTORIA CLÍNICA ÚNICA			NÚMERO DE ARCHIVO				
IESS	26699	DR. CARLOS ANTONIO ROBLES MEDRANDA	0908307036							
PRIMER APELLIDO		SEGUNDO APELLIDO	PRIMER NOMBRE	SEGUNDO NOMBRE	SEXO	EDAD	CONDICIÓN EDAD (MARCAR)			
							H	D	M	A
SANTANA		CASTILLO	MONSERRATE	GEORGINA	Femenino	64				x

B. DIAGNÓSTICOS

Post Operatorio:	1	POLIPO DEL COLON	CIE
			K635

C. PROCEDIMIENTO

	Electiva	X	Emergencia		Urgencia	
Proyectado:	POLIPO DEL COLON					
Realizado:	POLIPO DEL COLON					

D. INTEGRANTES DEL EQUIPO QUIRÚRGICO

Cirujano 1:	Dr. ROBLES MEDRANDA CARLOS ANTONIO	Instrumentista:	
Cirujano 2:		Circulante:	
Primer Ayudante:	Dr(a). DEL VALLE ZAVALA RAQUEL SALOME	Anestesiologo/a:	Dr(a). TANDAZO VALAREZO VERENA ELIZABETH
Segundo Ayudante:		Ayudante Anestesia:	
Tercer Ayudante:		Otros:	

E. TIPO ANESTESIA

	General	X	Regional		Sedación		Otros	
--	---------	---	----------	--	----------	--	-------	--

F. TIEMPOS QUIRÚRGICOS

FECHA DE OPERACIÓN		DIA	MES	AÑO	HORA DE INICIO	HORA DE TERMINACION
		02	10	2025	14:00:00	15:00:00
Dieresis:						
Exposición y Exploración:						
Hallazgos Quirúrgicos:						
-POLIPO DE COLON ASCENDENTE (1) + POLIPECTOMIA CON ASA FRIA -POLIPOS DE COLON TRANSVERSO (2) RESECADOS CON PINZA DE BIOPSIA -PANDIVERTICULOSIS COLONICA						
Procedimiento Quirúrgico:						

BAJO ANESTESIA, CON TÉCNICA DE INMERSION EN CLORURO DE SODIO(USANDO 1000 cc APROX), SE INTRODUCE VIDEOCOLONOSCOPIO ACOPLADOCAP REVEAL 12,4 MM DESCARTABLEY A KIT DE PROCESADORA POR VIA RECTAL HASTA ILEON DISTAL QUE ENDOSCÓPICAMENTE ES NORMAL. VALVULA ILEOCECAL Y CIEGO NORMALES, COLON ASCENDENTE PRESENCIA DE POLIPO SESIL DE 10 MM APROXIMADAMENTE QUE SE ENLAZA RESECA CONAsa de Polipectomia Oval Fría, Alambre de nitinol,rotable, Diam 2.3 10mm Long 230cm 7fr Estéril. Descartable, COLON TRANSVERSO PRESENTA 2 POLIPOS SESILES DE 4 MM APROXIMADAMENTE RESECADO CONPinza de Biopsia Estandar 2.3mm, Long 2300, S/ Aguja canal de trabajo 2.8 . Estéril. Descartable COLON DESCENDENTE NORMAL, COLON SIGMOIDES NORMAL. RECTO NORMAL. SE OBSERVA PANDIVERTICULOSIS EN TODO EL TRAYCTO COLONICO, FINALMENTE CON Pinza de Biopsia Estandar 2.3mm, Long 2300, S/ Aguja canal de trabajo 2.8 . Estéril. Descartable, SE TOMAN BIOPSIAS DE ICOLON PARA DESCARTAR PROCESOS INFLAMATORIOS MICROSCOPICOS.

G. COMPLICACIONES DEL PROCEDIMIENTO QUIRÚRGICO

NO

Pérdida Sanguínea total: ml Muestra:

Descripción:

H. EXÁMENES HISTOPATOLÓGICOS

Transquirúrgico:

Biopsia por congelación: SI NO Resultado:

Patólogo que reporta:

Histopatológico: SI NO Muestra:

I. DIAGRAMA DEL PROCEDIMIENTO



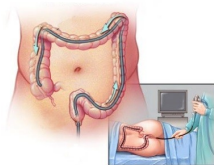

J. DATOS DEL PROFESIONAL RESPONSABLE

NOMBRE Y APELLIDOS	ESPECIALIDAD	FIRMA	SELLO Y NÚMERO DE DOCUMENTO DE IDENTIFICACIÓN
Dr. ROBLES MEDRANDA CARLOS ANTONIO	GASTROENTEROLOGO		Dr. ROBLES MEDRANDA CARLOS ANTONIO GASTROENTEROLOGO cedula No. 1307189140

A. DATOS DEL ESTABLECIMIENTO Y USUARIO / PACIENTE

INSTITUCION DEL SISTEMA				ESTABLECIMIENTO DE SALUD				NÚMERO DE HISTORIA CLÍNICA ÚNICA				NÚMERO DE ARCHIVO			
IESS				DR. CARLOS ANTONIO ROBLES MEDRANDA				0908307036							
PRIMER APELLIDO				SEGUNDO APELLIDO		PRIMER NOMBRE		SEGUNDO NOMBRE		SEXO	EDAD	CONDICIÓN EDAD (MARCAR)			
SANTANA				CASTILLO		MONSERRATE		GEORGINA		Femenino	64	H	D	M	A
FECHA	2025-10-02	TALLA	0	PESO KG	0	IMC		GRUPO Y FACTOR			CONSENTIMIENTO INFORMADO		SI		NO

B. SERVICIO Y PRIORIDAD DE ATENCION

DIAGNÓSTICO PREOPERATORIO			CIE		CIRUGÍA PROPUESTA	COLONOSCOPIA + BIOPSIA	ESPECIALIDAD	PRIORIDAD	EMERGENTE	
DIAGNÓSTICO POSTOPERATORIO		POLIPO DEL COLON	CIE	K635	CIRUGÍA REALIZADA	COLONOSCOPIA + POLIPECTOMIA + BIOPSIA	GASTROENTEROLOGO		URGENTE	
ANESTESIOLOGO	VERENA ELIZABETH TANDAZO VALAREZO		AYUDANTE (S)		INSTRUMENTISTA	TANIA ELIZABETH VILLAFUERTE LOOR	QUIRÓFANO		ELECTIVO	X
CIRUJANO	CARLOS ANTONIO ROBLES MEDRANDA		AYUDANTE (S)	RAQUEL SALOME DEL VALLE ZAVALA	CIRCULANTE					

C. SERVICIO Y PRIORIDAD DE ATENCION

CABEZA		ÓRGANOS		CUELLO		COLUMNA		TÓRAX		ABDÓMEN	X	PELVIS		EXT.SUPERIORES		EXT.INFERIORES		PERINEAL	
--------	--	---------	--	--------	--	---------	--	-------	--	---------	---	--------	--	----------------	--	----------------	--	----------	--

D. REGISTRO TRANSANESTÉSICO

GASES		HORA		0	15	30	45	I	15	30	45	I	15	30	45	I	15	30	45	I	15	30	45	I	15
T.A.		MAX	MIN	40	38	36	34	32	30	28	26														
PULSO																									
INDUCCIÓN																									
INCISION																									
F.N. ANESTESIA																									
CAPNOGRAFIA																									
TEMPERATURA																									
PVC																									
RESPIRACIÓN																									
ESPONTÁNEA																									
ASISTIDA																									
CONTROLADA																									
TORNIQUETE																									
PULSOXÍMETRO																									
CAPNOGRAFIA																									
POSICIÓN																									

E. DROGAS ADMINISTRADAS				2		3		4	
1	FENTANILO: 100MCG				LIDOCAINA AL 2%: 30MG		PROPOFOL: 200MG		ONDANSETRON: 8MG
5	OMEPRAZOL: 40MG			6	N-BUTIL BROMURO DE HIOSCINA 20MG	7	KETOROLACO 60MG	8	
9				10		11		12	
13				14		15		16	

F. TÉCNICA ANESTÉSICA

GENERAL												REGIONAL												SEDO - ANALGESIA																					
SISTEMA						APARATO						ASEPSIA CON						HABÓN CON																											
ABIERTO		CERRADO	X	SEMICERRADO		CIRCUITO CIRCULAR		UNIDIRECCIONAL		LOCAL ASISTIDA			INTRAVENOSA																																
MANEJO DE VÍA AÉREA												TRONCULAR																																	
MASCARA FACIAL						X	SUPRAGLOTICA							TRAQUEOTOMO						BLOQUEO DE NERVIOS						NÚMERO DE INTENTOS																			
INTUBACIÓN												BLOQUEO DE PLEXO						NÚMERO DE INTENTOS																											
NASAL		ORAL	X	SUBMENTONEANA							VISION DIRECTA							A CIEGAS						ANESTÉSICO LOCAL						COADYUVANTE															
TIPO DE TUBO												TIPO DE AGUJA						EQUIPO																											
CONVENCIONAL				PREFORMADO ORAL							PREFORMADO NASAL						REFORZADO						NEUROAXIAL																						
DOBLE LUMEN	DIÁMETRO	7	BALÓN	SI		X	NO		TAPONAMIENTO						SI		NO	RAQUIDEA							EPIDURAL						CAUDAL							CATETER							
EQUIPO DE INTUBACION												TIPO DE AGUJA						NUMERO DE AGUJA						Nº DE INTENTOS																					
CORMACK	I		II	X		III		IV		NUMERO INTENTOS						1	BORBOTAJE	SI		NO		ACCESO						MEDIAL						LATERAL	SITIO DE PUNCIÓN										
INDUCCION						MANTENIMIENTO																																							
INHALATORIA	INTRAVENOSA						X	INHALATORIA							BALANCEADA						X	DERMATOMA						POSICIÓN																	
												1		2	X	3		4		5		6																							

G. ACCESOS VASCULARES				H. REPOSICIÓN VOLÉMICA				I. PÉRDIDAS			
TIPO	CALIBRE	SITIO	DEXTROSA 5%		SANGRE		SANGRADO				
IV PERIFÉRICO 1	20	Miembro superior izquierdo	DEXTROSA 10%		PLASMA		DIURESIS				
IV PERIFÉRICO 2			DEXTROSA 50%		PLAQUETAS		OTROS				
IV PERIFÉRICO 3			DEXTROSA EN SS		CRIOPRECIPITADOS		TOTAL				
IV CENTRAL			SS 0.9%	1000	OTROS						
INTRA ARTERIAL			LACTO RINGER								
OTRO			EXPANSORES		TOTAL	800	BALANCE				

J. DATOS DEL RECIENTE NACIDO								K. TIEMPOS TRANSCURRIDOS							
APGAR		FETO MUERTO		1 MINUTO		5 MINUTOS		10 MINUTOS		DURACION ANESTESIA	01:00:00	DURACION CIRUGIA		01:00:00	

L. TECNICAS ESPECIALES																			
HEMODILUCIÓN				AUTOTRANSFUSIÓN				HIPOTENSIÓN				HIPOTERMIA				CIRCULACIÓN EXTRACOPÓREA			
M. MANTENIMIENTO TEMPERATURA CORPORAL																			
MANTA TERMICA				X	CALENTAMIENTO DE FLUIDOS				OTROS										
N. INCIDENTES																			
ACTIVIDAD ELÉCTRICA SIN PULSO					ARRITMIA					ASISTOLIA					TRMBOEMBOLIA				
HIPERTERMIA MALIGNA					ANAFILAXIA					ISQUEMIA MIOCÁRDICA					NEUMOTÓRAX				
BRONCOESPASMO					DESPERTAR PROLONGADO					EMBOLIA AÉREA VENOSA					LARINGOESPASMO				
DIFICULTAD DE LA TÉCNICA					OTROS														
O. RESULTADO DE EXÁMENES DE LABORATORIO																			
HORA	pH	PO2	PCO2	HCO3	EB	SAT. O2	LACTATO	GLUCOSA	Na	K	Cl	HCTO	HB	OTRO					
1																			
2																			
3																			
4																			
5																			
6																			
7																			
8																			
9																			
10																			
P. OBSERVACIONES																			
PACIENTE PASA A SALA DE RECUPERACIÓN EN CONDICIONES ESTABLES																			
Q. CONDICIONES DE EGRESO																			
CONDICIONES AL SALIR		EXTUBADO	X	CONDUCTIDO A	UNIDAD DE CUIDADOS POST ANESTÉSICO	X	UNIDAD DE CUIDADOS INTENSIVOS		CRÍTICOS DE EMERGENCIA		MORGUE								
		INTUBADO																	
CONSTANTES VITALES DE ENTREGA		TA	108/70mmhg	FC	75	FR	14	SAT.O2		99	T°	37							
R. DATOS DEL PROFESIONAL RESPONSABLE																			
HORA	15:00:00	NOMBRE Y APELLIDO DEL PROFESIONAL	TANDAZO VALAREZO VERENA ELIZABETH				FIRMA	<i>Angelica y Arrieta B.</i>			SELLO Y CÓDIGO	Dra. ARRIETA BRICEÑO ANGELICA MARIA Cedula No. 1759345422							

Paciente:	SANTANA CASTILLO MONSERRATE GEORGINA	Edad:	64 años	Identificacion:	0908307036
Procedimiento:	COLONOSCOPIA + BIOPSIA				
Referido por:	SUR HOSPITAL	Fecha:	01/10/2025		



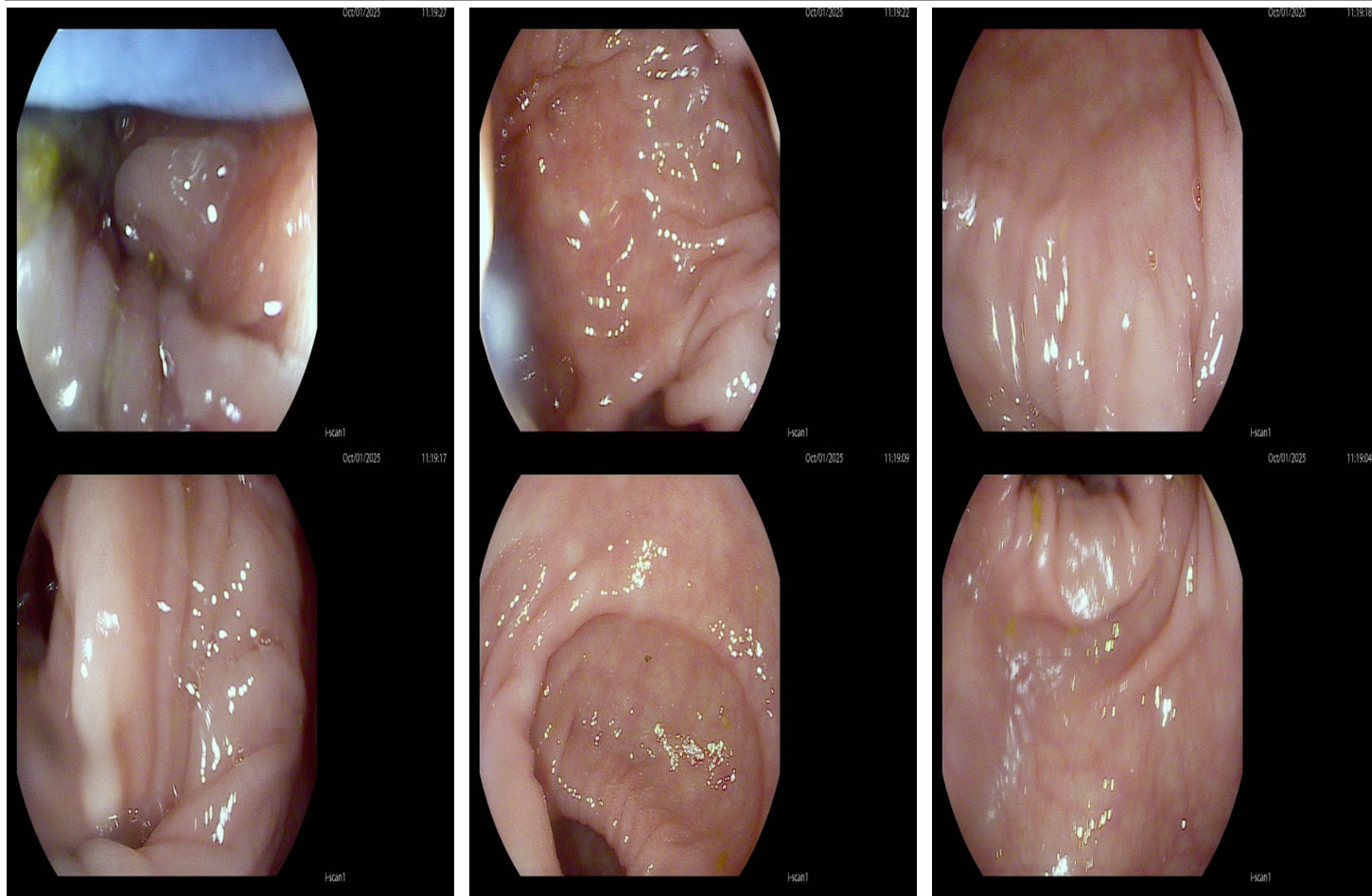

Hallazgos

BAJO ANESTESIA GENERAL, CON TÉCNICA DE INMERSION EN SOLUCION SALINA (USANDO 1000 cc APROX), SE INTRODUCE VIDEOCOLONOSCOPIO ACOPLADO A KIT DE PROCESADORA POR VIA RECTAL HASTA ILEON DISTAL QUE ENDOSCOPICAMENTE ES NORMAL. VALVULA ILEOCECAL Y CIEGO NORMALES, COLON ASCENDENTE PRESENCIA DE POLIPO SESIL DE 10 MM APROXIMADAMENTE RESECADO CON PINZA DE ASA FRIA , COLON TRANSVERSO PRESENTA 2 POLIPOS SESEILES DE 4 MM APROXIMADAMENTE RESECADO CON PINZA DE BIOPSIA, COLON DESCENDENTE NORMAL, COLON SIGMOIDES NORMAL. RECTO NORMAL. SE OBSERVA PANDIVERTICULOSIS EN TODO EL TRAYCTO COLONICO, CON PINZA ENDOSCOPICA DE BIOPSIA DESCARTABLE, SE TOMAN BIOPSIAS DE ICOLON PARA DESCARTAR PROCESOS INFLAMATORIOS MICROSCÓPICOS.

Conclusiones

POLIPO DE COLON ASCENDENTE (1) + POLIPECTOMIA CON ASA FRIA
POLIPOS DE COLON TRANSVERSO (2) RESECADOS CON PINZA DE BIOPSIA
PANDIVERTICULOSIS COLONICA

Dr. Carlos Antonio Robles Medranda
GASTROENTEROLOGO
C.I 1307189140

CARLOS ANTONIO ROBLES MEDRANDA

A. DATOS DEL ESTABLECIMIENTO Y USUARIO / PACIENTE																									
INSTITUCION DEL SISTEMA				UNICODIGO		ESTABLECIMIENTO DE SALUD				NÚMERO DE HISTORIA CLÍNICA ÚNICA						NÚMERO DE ARCHIVO									
IESS				26699		DR. CARLOS ANTONIO ROBLES MEDRANDA				0908307036															
PRIMER APELLIDO				SEGUNDO APELLIDO				PRIMER NOMBRE				SEGUNDO NOMBRE				FECHA DE NACIMIENTO		SEXO		EDAD		CONDICIÓN EDAD (MARCAR)			
																						H	D	M	A
SANTANA				CASTILLO				MONSERRATE				GEORGINA				1961-09-28		Femenino		64					X
B. DATOS DEL SERVICIO Y PRIORIDAD																									
SERVICIO								ESPECIALIDAD				PRIORIDAD				HORA DE TOMA		FECHA DE TOMA							
EMERGENCIA			CONSULTA EXTERNA			HOSPITALIZACIÓN			GASTROENTEROLOGO				URGENTE			ROUTINA		X		02/10/2025					
C. ESTUDIO SOLICITADO																									
HISTOPATOLOGÍA		X	CITOLOGÍA			REVISIÓN DE LAMINILLAS			TRANSOPERATORIO					OTROS TIPO DE ESTUDIO:											
DESCRIPCIÓN		Se toma biopsia de BIOPSIA DE POLIPOS DE COLON + BIOPSIA DE COLON																							
D. RESUMEN CLÍNICO																									
CUADRO CLÍNICO		REGISTRAR DE MANERA OBLIGATORIA TODOS LOS CAMPOS																							
		PACIENTE FEMENINO DE 64 AÑOS DE EDAD, PACIENTE YA CONOCIDO POR EL IECED DONDE SE REALIZO UNA EDA EN EL 2023 ARICES ESOFAGICAS INCIPIENTES NO TRIBUTARIAS DE LIGADURA -GASTROPATIA HIPERTENSIVA PORTAL -GASTROPATIA ERITEMATOSA DE ANTRO, COLONOSCOPIA INSUFICIENTE.																							
		AL MOMENTO REFIER EHACE 3 AÑOS SINTOMAS DISPEPTICOS, REGURGITACION, DISTENCION ABDOMINAL GASES, DOLRO ABDOMINAL OCASIONAL, PATRON EVACUATORIO DE BRISTOL 6-7 SIN MOCO SIN SANGRE EN LAS HECEs PACIENTE REFIER EPERDIDA DE PESO HACE 3 MESES POR CUENTA DE LA INSULINA.																							
		PACIENTE ASMATICA ULTIMA CRISIS HACE 2 MESES																							
		LABS 25/8 TODO OK RIESGO QUIRURGICO SE APLICAN CRITERIOS INDEXADOS DE LEE, PUNTUACION 1, GRUPO II, ASA II, PROBABIL IDAD 0.9% DE MACE, PUEDE SER INTERVENIDA																							
		APP: CIRROSIS, ASMA, HTA, DM2 APF: NIEGA APQX: OVARIO DERECHO ALERGIAS: PENICILINA																							
RESULTADOS DE LABORATORIO																									
DATOS DE IMAGEN																									
TRATAMIENTO																									
PROCEDIMIENTO REALIZADO PARA OBTENCIÓN MUESTRA				COLONOSCOPIA + BIOPSIA																					
E. DIAGNOSTICOS				PRE=PRESUNTIVO DEF=DEFINITIVO				CIE PRE DEF				F. MUESTRA O PIEZA / NUMERO				DESCRIBIR EL ORIGEN Y NUMERO DE MUESTRAS ENVIADAS									
1.	POLIPO DEL COLON							K635			X														
2.																									
3.																									
4.																									
5.																									
G. DATOS BÁSICOS PARA CITOLOGÍA VAGINAL																									
MATERIAL						ANTICONCEPCIÓN				TERAPIA HORMONAL	EDAD DE:			PARIDAD				FECHAS							
ENDOCERVIX	EXOCERVIX	VAGINAL	ENDOMETRIAL	OTROS	NINGUNA	HORMONAL	DIU	LIGADURA	OTRO		MENARQUIA	MENOPAUSIA	INICIO DE RELACIONES SEXUALES	GESTACIONES	PARTOS	ABORTOS	CESÁREAS	ÚLTIMA MENSTRUACIÓN	ÚLTIMO PARTO	ÚLTIMA CITOLOGÍA					
DESCRIPCIÓN MACROSCÓPICA																	DIAGNÓSTICO DE ÚLTIMA CITOLOGÍA:								
H. BIOLOGÍA MOLECULAR Y GENÉTICA																									
I. DATOS DEL PROFESIONAL RESPONSABLE																									
FECHA (aaaa-mm-dd)		HORA DE SOLICITUD (hh:mm)		PRIMER NOMBRE				PRIMER APELLIDO				SEGUNDO APELLIDO													
2025-10-02		07:51:55		RAQUEL				DEL VALLE				ZAVALA													
NÚMERO DE DOCUMENTO DE IDENTIFICACIÓN				FIRMA								SELLO													
0916461221												Dr(a). DEL VALLE ZAVALA RAQUEL SALOME GASTROENTEROLOGO MSP No. 0916461221													

I. DATOS DEL PROFESIONAL RESPONSABLE				
FECHA DE RECEPCIÓN (aaaa-mm-dd)	HORA DE RECEPCIÓN (hh:mm)	NOMBRE Y APELLIDO DE LA PERSONA QUIEN ENTREGA LA MUESTRA	NOMBRE Y APELLIDO DE LA PERSONA QUIEN RECIBE LA MUESTRA	CÓDIGO INTERNO DE MUESTRA

A. DATOS DEL ESTABLECIMIENTO USUARIO / PACIENTE									
INSTITUCIÓN DEL SISTEMA	UNICODIGO	ESTABLECIMIENTO DE SALUD	NUMERO DE HISTORIA CLINICA	NUMERO DE ARCHIVO	No.HOJA				
IESS	26699	DR. CARLOS ANTONIO ROBLES MEDRANDA	0908307036						
PRIMER APELLIDO	SEGUNDO APELLIDO	PRIMER NOMBRE	SEGUNDO NOMBRE	SEXO	EDAD	CONDICIÓN EDAD (MARCAR)			
						H	D	M	A
SANTANA	CASTILLO	MONSERRATE	GEORGINA	Femenino	64				x

B. EVOLUCIÓN Y PRESCRIPCIONES	
-------------------------------	--

1. EVOLUCIÓN			2. PRESCRIPCIONES	
FECHA (aaaa- mm - dd)	HORA (hh:mm)	NOTAS DE EVOLUCIÓN	FARMACOTERAPIA E INDICACIONES(Para enfermería y otro profesional de salud)	ADMINISTR. FARMACOS Y DISPOSITIVOS
02/10/2025	12:00	PACIENTE FEMENINO DE 64 AÑOS DE EDAD, PACIENTE YA CONOCIDO POR EL IECED DONDE SE REALIZO UNA EDA EN EL 2023 ARICES ESOFAGICAS INCIPIENTES NO TRIBUTARIAS DE LIGADURA -GASTROPATIA HIPERTENSIVA PORTAL GASTROPATIA ERITEMATOSA DE ANTRO, COLONOSCOPIA INSUFICIENTE. AL MOMENTO REFIERE HACE 3 AÑOS SINTOMAS DISPEPTICOS, REGURGITACION, DISTENSION ABDOMINAL GASES, DOLOR ABDOMINAL OCASIONAL, PATRON EVACUATORIO DE BRISTOL 6-7 SIN MOCO SIN SANGRE EN LAS HECE PACIENTE REFIERE PERDIDA DE PESO HACE 3 MESES POR CUENTA DE LA INSULINA. PACIENTE ASMATICA ULTIMA CRISIS HACE 2 MESES APP: CIRROSIS, ASMA, HTA, DM2 APF: NIEGA APQX: OVARIO DERECHO ALERGIAS: PENICILINA LABORATORIOS DENTRO DE LIMITES NORMALES VALORACION CARDIOLOGICA OK	1.- CSV 2.- PREPARAR PARA PROCEDIMIENTO 3.- SOL SAL 0,9% 1000cc a 30gts x min 4.-SEGUIR INDICACIONES DE MEDICO RESIDENTE 5.-SE SOLICITA EXAMENES PRE-QUIRURGICOS	
02/10/2025	15:00	PASE A SALA DE RECUPERACION DESPUES DE PROCEDIMIENTO CON SIGNOS VITALES ESTABLES.	1.- BUTIL BROMURO DE HIOSCINBA IV PRN 2.- SEGUIR INDICACIONES	
02/10/2025	16:00	PACIENTE EGRESA ESTABLE HEMODINAMICAMENTE LUEGO DE LA REALIZACION DE ESTUDIOS ENDOSCOPICOS. PCTE EVOLUCIONA FAVORABLEMENTE DESPUES DEL PROCEDIMIENTO. SE MANTIENE ESTABLE HEMODINAMICAMENTE. CLINICAMENTE BIEN. SE DA ALTA, SE EXPLICAN LOS RESULTADOS A PACIENTE Y ACOMPAÑANTE. SE ENTREGAN INDICACIONES AL ALTA.		



Dr. ROBLES MEDRANDA CARLOS ANTONIO
GASTROENTEROLOGO
cedula No. 1307189140

A. DATOS DEL ESTABLECIMIENTO Y USUARIO / PACIENTE									
INSTITUCIÓN DEL SISTEMA	UNICÓDIGO		ESTABLECIMIENTO DE SALUD		NÚMERO DE HISTORIA CLÍNICA ÚNICA		NÚMERO DE ARCHIVO		No. HOJA
IESS	26699		DR. CARLOS ANTONIO ROBLES MEDRANDA		0908307036				
PRIMER APELLIDO	SEGUNDO APELLIDO	PRIMER NOMBRE	SEGUNDO NOMBRE	SEXO	EDAD	CONDICIÓN EDAD (MARCAR)			
						D	H	M	A
SANTANA	CASTILLO	MONSERRATE	GEORGINA	FEMENINO	64				X

B. RESUMEN DE CUADRO CLINICO
PACIENTE FEMENINO DE 64 AÑOS DE EDAD, PACIENTE YA CONOCIDO POR EL IECED DONDE SE REALIZO UNA EDA EN EL 2023 ARICES ESOFAGICAS INCIPIENTES NO TRIBUTARIAS DE LIGADURA -GASTROPATIA HIPERTENSIVA PORTAL -GASTROPATIA ERITEMATOSA DE ANTRO, COLONOSCOPIA INSUFICIENTE. AL MOMENTO REFIERE HACE 3 AÑOS SINTOMAS DISPEPTICOS, REGURGITACION, DISTENCION ABDOMINAL GASES, DOLRO ABDOMINAL OCASIONAL, PATRON EVACUATORIO DE BRISTOL 6-7 SIN MOCO SIN SANGRE EN LAS HECEES PACIENTE REFIERE PERDIDA DE PESO HACE 3 MESES POR CUENTA DE LA INSULINA. PACIENTE ASMATICA ULTIMA CRISIS HACE 2 MESES APP: CIRROSIS, ASMA, HTA, DM2 APF: NIEGA APQX: OVARIO DERECHO ALERGIAS: PENICILINA LABORATORIOS DENTRO DE LIMITES NORMALES VALORACION CARDIOLOGICA OK PACIENTE EGRESA ESTABLE HEMODINAMICAMENTE LUEGO DE LA REALIZACION DE ESTUDIOS ENDOSCOPICOS. PCTE EVOLUCIONA FAVORABLEMENTE DESPUES DEL PROCEDIMIENTO. SE MANTIENE ESTABLE HEMODINAMICAMENTE. CLINICAMENTE BIEN. SE DA ALTA, SE EXPLICAN LOS RESULTADOS A PACIENTE Y ACOMPAÑANTE. SE ENTREGAN INDICACIONES AL ALTA.

C. RESUMEN DE EVOLUCIÓN Y COMPLICACIONES	
Evolución	Complicación
FAVORABLE	NINGUNA

D. HALLAZGOS RELEVANTES DE EXÁMENES Y PROCEDIMIENTOS DIAGNÓSTICOS
-POLIPO DE COLON ASCENDENTE (1) + POLIPECTOMIA CON ASA FRIA -POLIPOS DE COLON TRANSVERSO (2) RESECADOS CON PINZA DE BIOPSIA -PANDIVERTICULOSIS COLONICA

DATOS DEL USUARIO / PACIENTE				
PRIMER APELLIDO	PRIMER NOMBRE	EDAD	NÚMERO DE HISTORIA CLÍNICA ÚNICA	NÚMERO DE ARCHIVO
SANTANA	MONSERRATE	64	0908307036	

E. RESUMEN DE TRATAMIENTO Y PROCEDIMIENTOS TERAPÉUTICOS
BAJO ANESTESIA, CON TÉCNICA DE INMERSION EN CLORURO DE SODIO (USANDO 1000 cc APROX), SE INTRODUCE VIDEOCOLONOSCOPIO ACOPLADO CAP REVEAL 12,4 MM DESCARTABLE Y A KIT DE PROCESADORA POR VIA RECTAL HASTA ILEON DISTAL QUE ENDOSCOPICAMENTE ES NORMAL. VALVULA ILEOCECAL Y CIEGO NORMALES, COLON ASCENDENTE PRESENCIA DE POLIPO SESIL DE 10 MM APROXIMADAMENTE QUE SE ENLAZA RESECA CON Asa de Polipectomia Oval Fría, Alambre de nitinol,rotable, Diam 2.3 10mm Long 230cm 7fr Estéril. Descartable, COLON TRANSVERSO PRESENTA 2 POLIPOS SESILES DE 4 MM APROXIMADAMENTE RESECADO CON Pinza de Biopsia Estandar 2.3mm, Long 2300, S/ Aguja canal de trabajo 2.8 . Estéril. Descartable, COLON DESCENDENTE NORMAL, COLON SIGMOIDES NORMAL. RECTO NORMAL. SE OBSERVA PANDIVERTICULOSIS EN TODO EL TRAYCTO COLONICO, FINALMENTE CON Pinza de Biopsia Estandar 2.3mm, Long 2300, S/ Aguja canal de trabajo 2.8 . Estéril. Descartable, SE TOMAN BIOPSIAS DE ICOLON PARA DESCARTAR PROCESOS INFLAMATORIOS MICROSCOPICOS.

F. INDICACIONES DE ALTA / EGRESO
PRÓXIMO CONTROL

G. DIAGNOSTICO DE ALTA / EGRESO	CIE
DIAGNÓSTICO PRINCIPAL	POLIPO DEL COLON
CAUSA EXTERNA	

H. CONDICIÓN DE ALTA / EGRESO					VIVO	FALLECIDO
ALTA MÉDICA	X	DISCAPACIDAD		RETIRO NO AUTORIZADO	DEFUNCIÓN MENOS DE 48 HORAS	DÍAS DE ESTADIA
ALTA VOLUNTARIA				AUTORIZADO	DEFUNCIÓN MAS DE 48 HORAS	DÍAS DE REPOSO

I. MÉDICOS TRATANTES			
NOMBRE Y APELLIDOS		ESPECIALIDAD	SELLO Y NÚMERO DE DOCUMENTO DE IDENTIFICACIÓN DEL PROFESIONAL
1.	Dr. CARLOS ANTONIO ROBLES MEDRANDA	GASTROENTEROLOGO	Dr. ROBLES MEDRANDA CARLOS ANTONIO GASTROENTEROLOGO Cedula No. 1307189140

J. DATOS DEL PROFESIONAL RESPONSABLE				
FECHA	HORA	PRIMER NOMBRE	PRIMER APELLIDO	SEGUNDO APELLIDO
2025-10-02		Dr. CARLOS	ROBLES	MEDRANDA
NÚMERO DE DOCUMENTO DE IDENTIFICACIÓN		FIRMA		SELLO
1307189140				 Dr. ROBLES MEDRANDA CARLOS ANTONIO GASTROENTEROLOGO Cedula No. 1307189140
ELABORADO POR:		Dr. ROBLES MEDRANDA CARLOS ANTONIO		REVISADO POR: Dr. ROBLES MEDRANDA CARLOS ANTONIO